

Ομάδα Εργασίας Πυρηνικής Καρδιολογίας & Αξονικής Τομογραφίας Καρδιάς

Κοινή παρουσίαση ομάδων
καρδιαγγειακής απεικόνισης

Σταμάτης Κυρζόπουλος,
Β' Καρδιολογική Κλινική
Ωνάσειο Κ/Χ Κέντρο





1^η Ασθενής

- Γυναίκα 75 ετών , υπερτασική, με ιστορικό Α.Ε.Ε., υποβάλλεται στις 9/12/09 σε AVR λόγω συμπτωματικής σοβαρής στένωσης αορτής. Τοποθετείται βιοπροσθετική βαλβίδα perimount ease 19 mm.
- Η μετεγχειρητική της πορεία είναι ομαλή και εξέρχεται στις 15/12/09.

1^η Ασθενής

- 21/12/09 η ασθενής προσέρχεται στο Τ.Ε.Π. με από 24ωρου επιδεινούμενη δύσπνοια
- Φυσική εξέταση: S1-S2 κφ, τρίζοντες στις βάσεις, ΚΣ 103π/λ, 23 αν/λ
- Α/α Θώρακα: μικρή πλευριτική συλλογή αριστερά.
- ΗΚΓ: SR 103 π/λ RBBB (προυπήρχε)
- Αέρια αίματος: SaO₂ 93% σε αέρα δωματίου και 100% με 50% O₂
- Hb 12,3 g/dl, Ht 37%, PLT 406000/μl
- Echo ΤΕΠ: Καλή LV, ομαλώς λειτουργούσα AVR, απουσία αξιόλογης περικαρδιακής συλλογής

1^η Ασθενής-ΗΚΓ



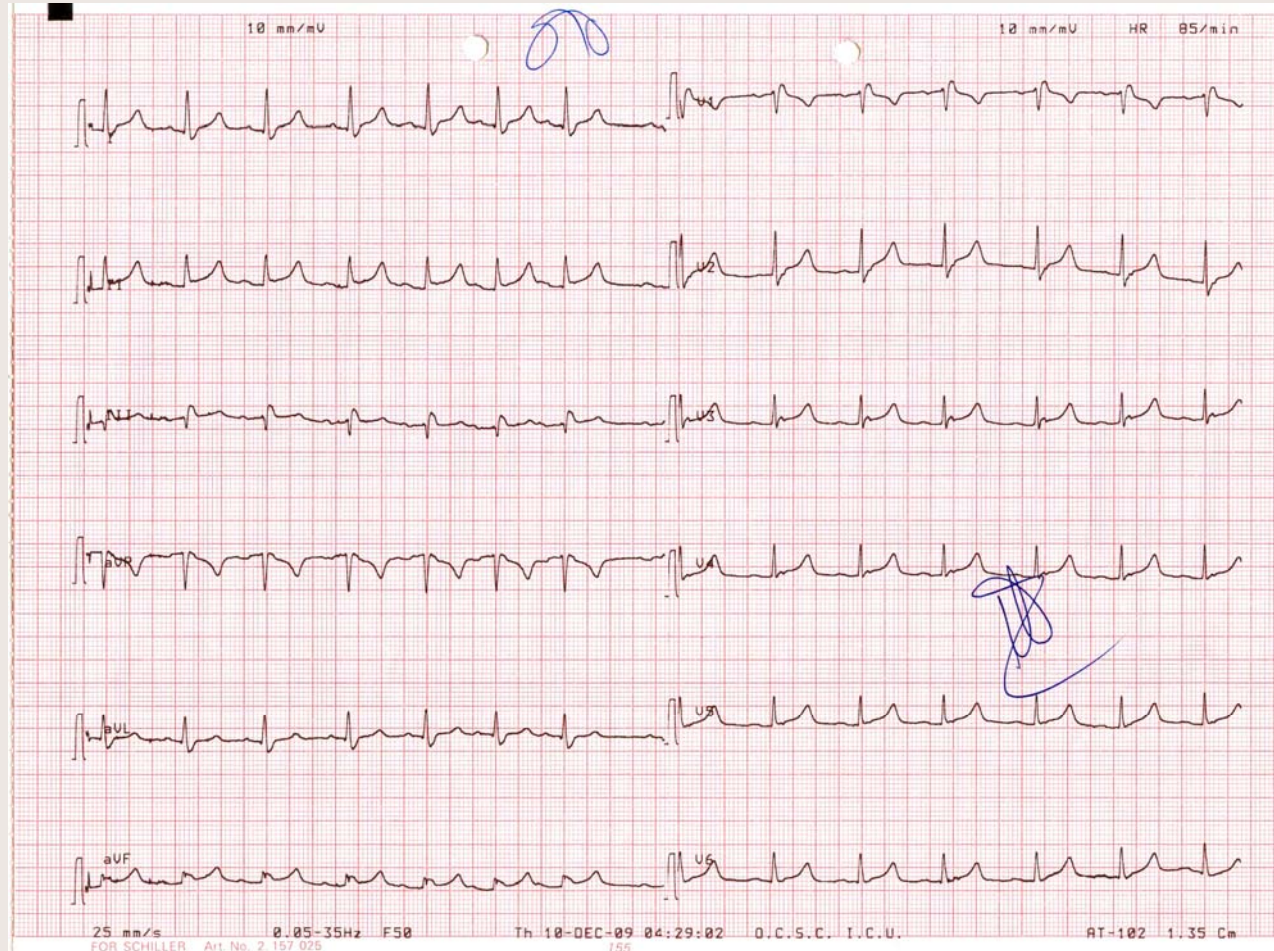



1^η Ασθενής-ΗΚΓ



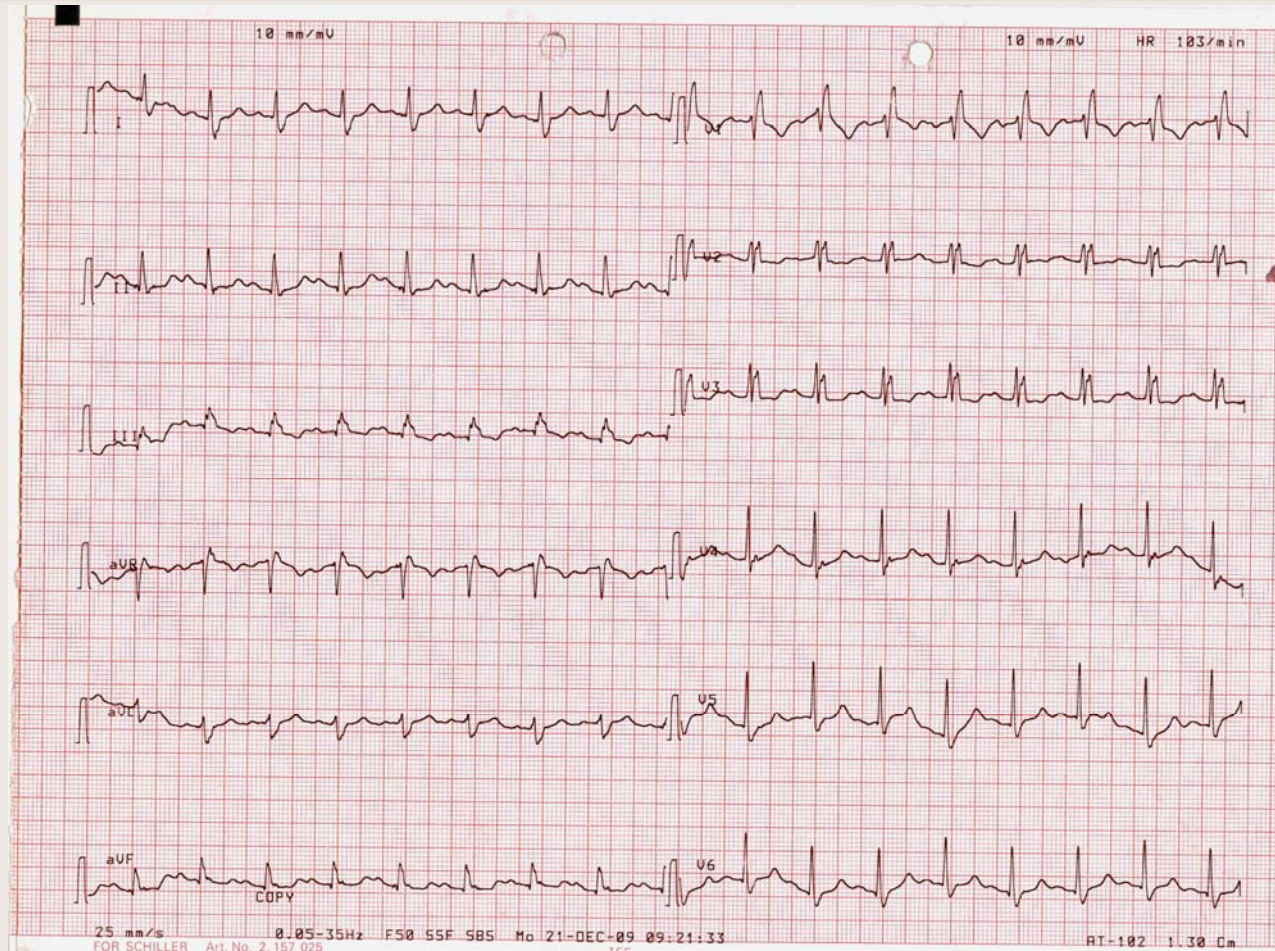



1^η Ασθενής-Echo



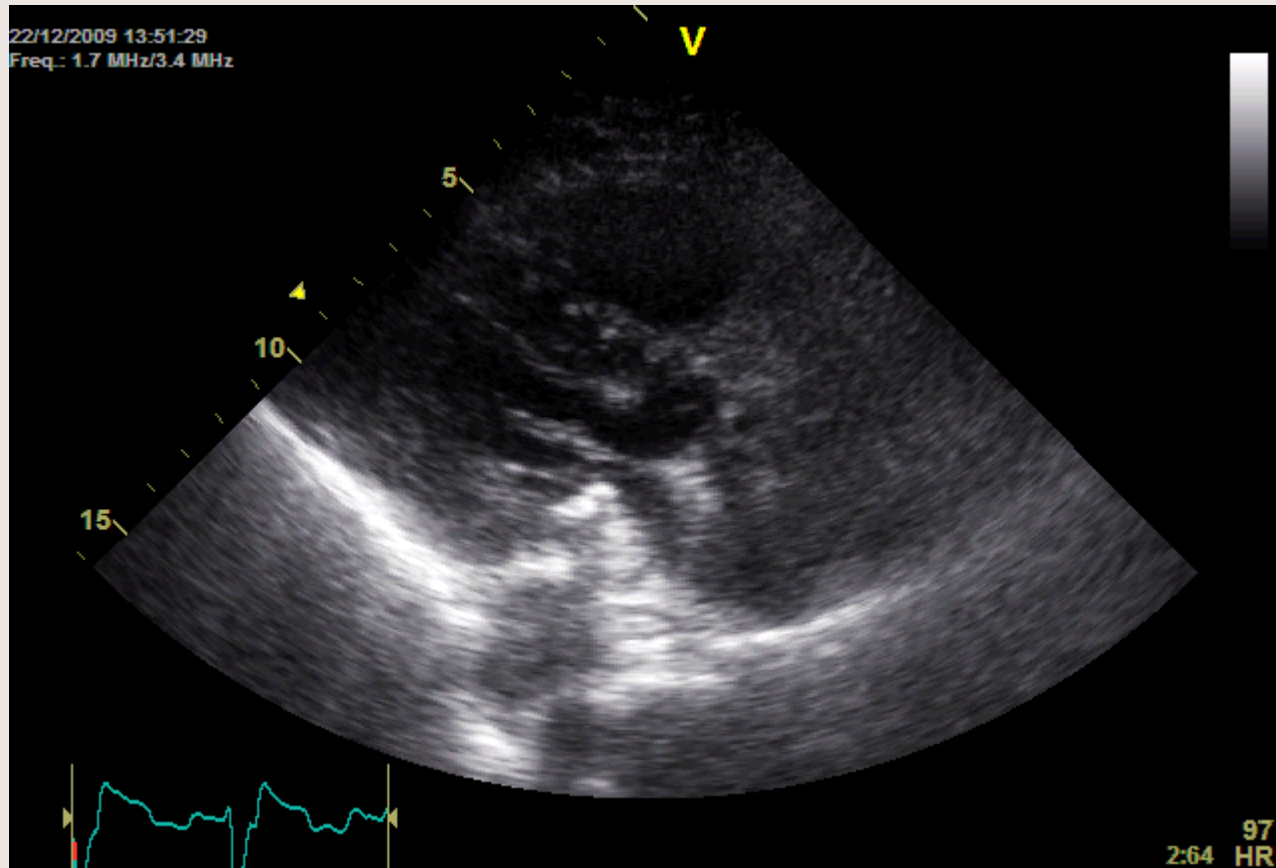



1^η Ασθενής-Echo



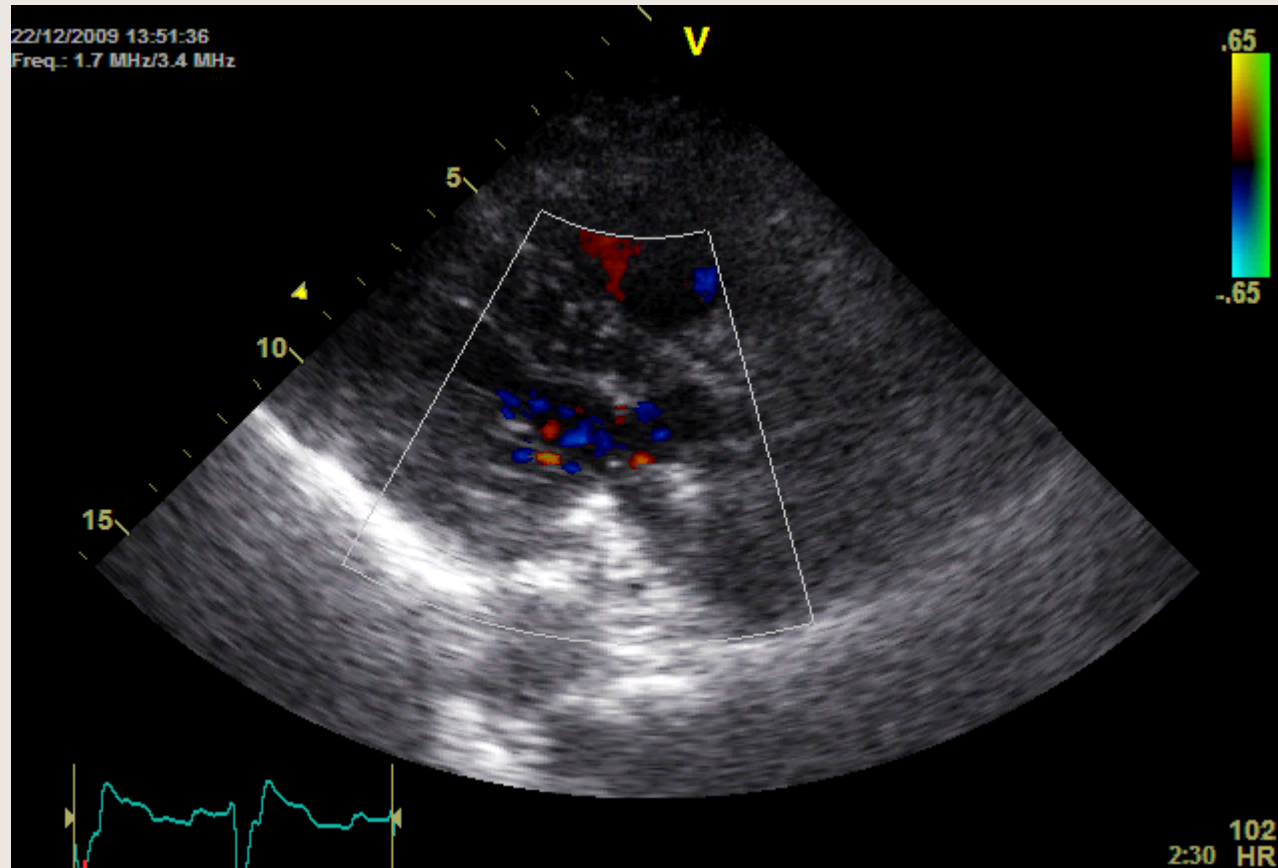



1^η Ασθενής-Echo



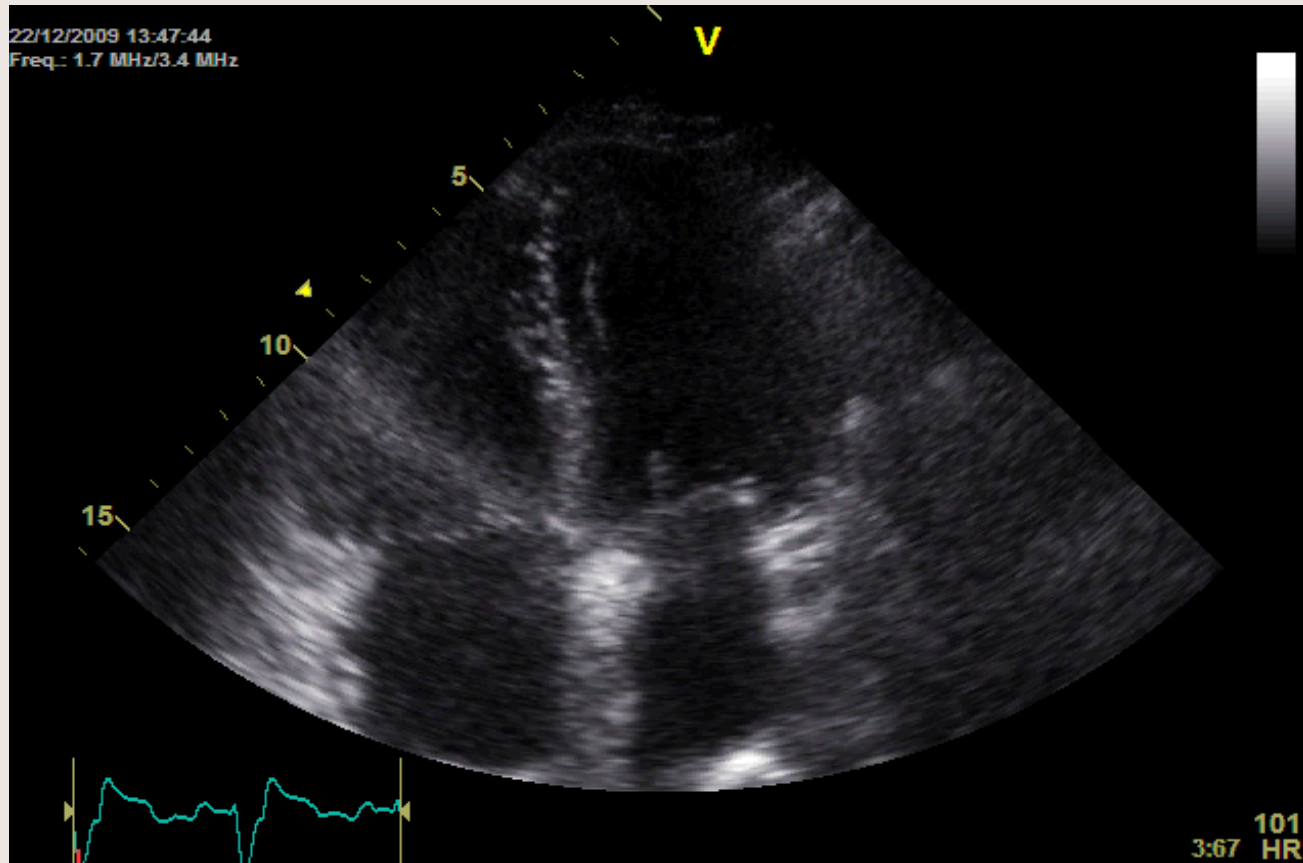



1^η Ασθενής-Echo



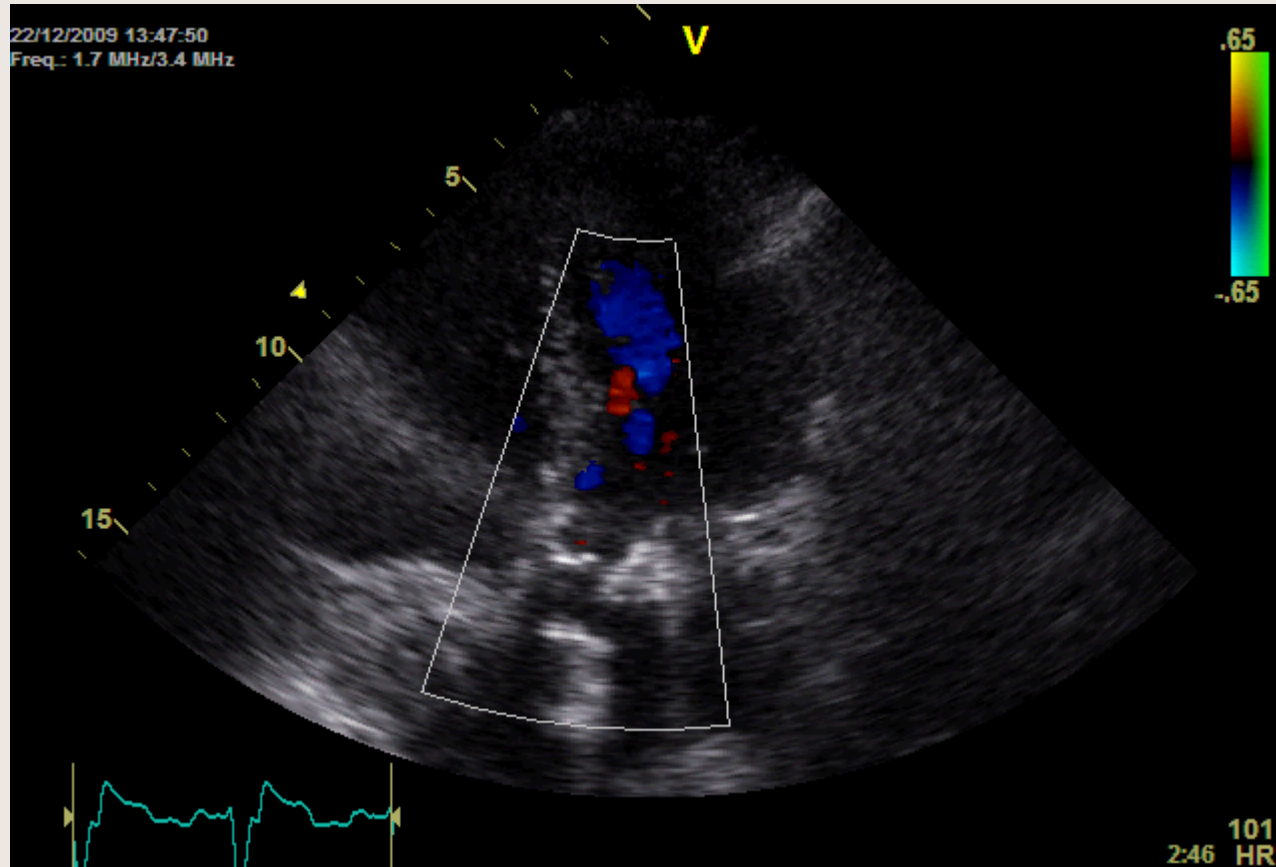



1^η Ασθενής-Echo



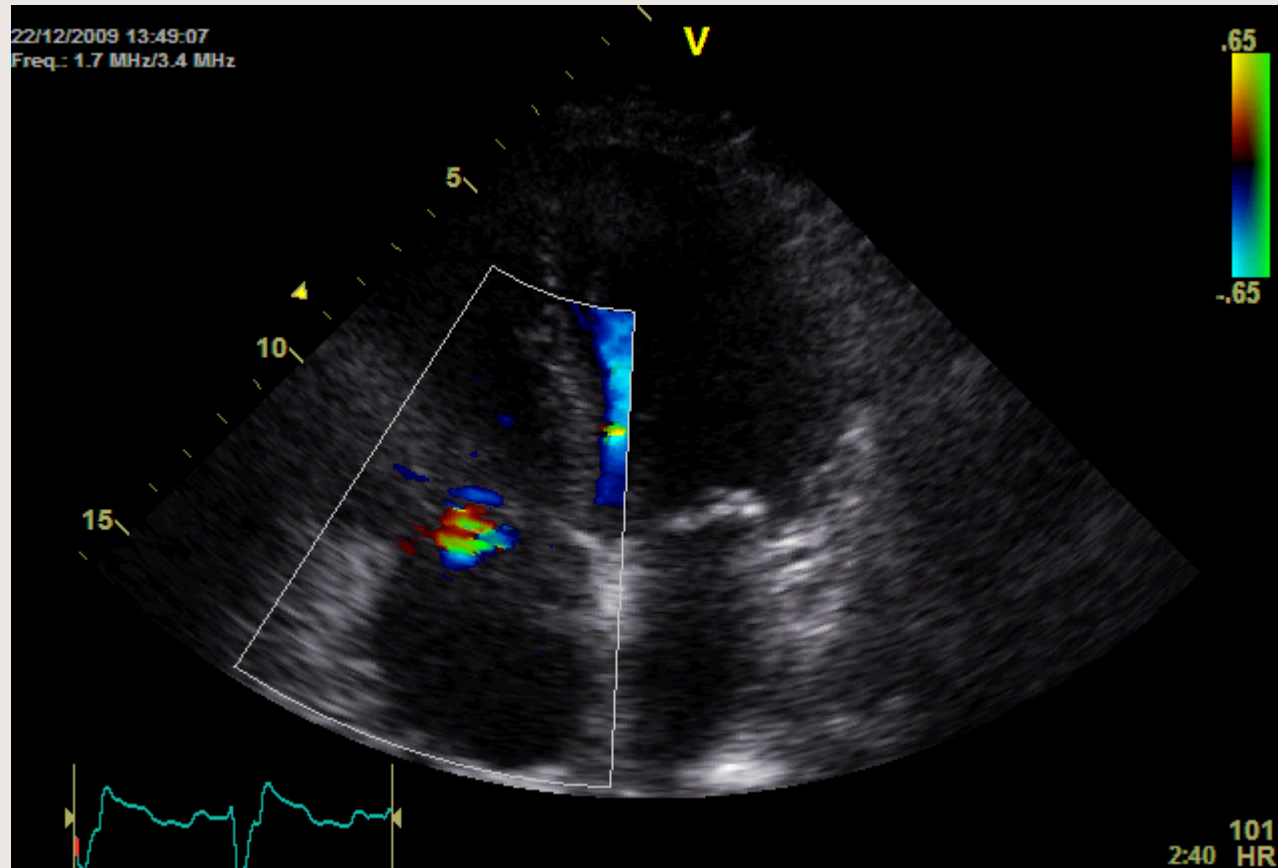

1^η Ασθενής-Echo



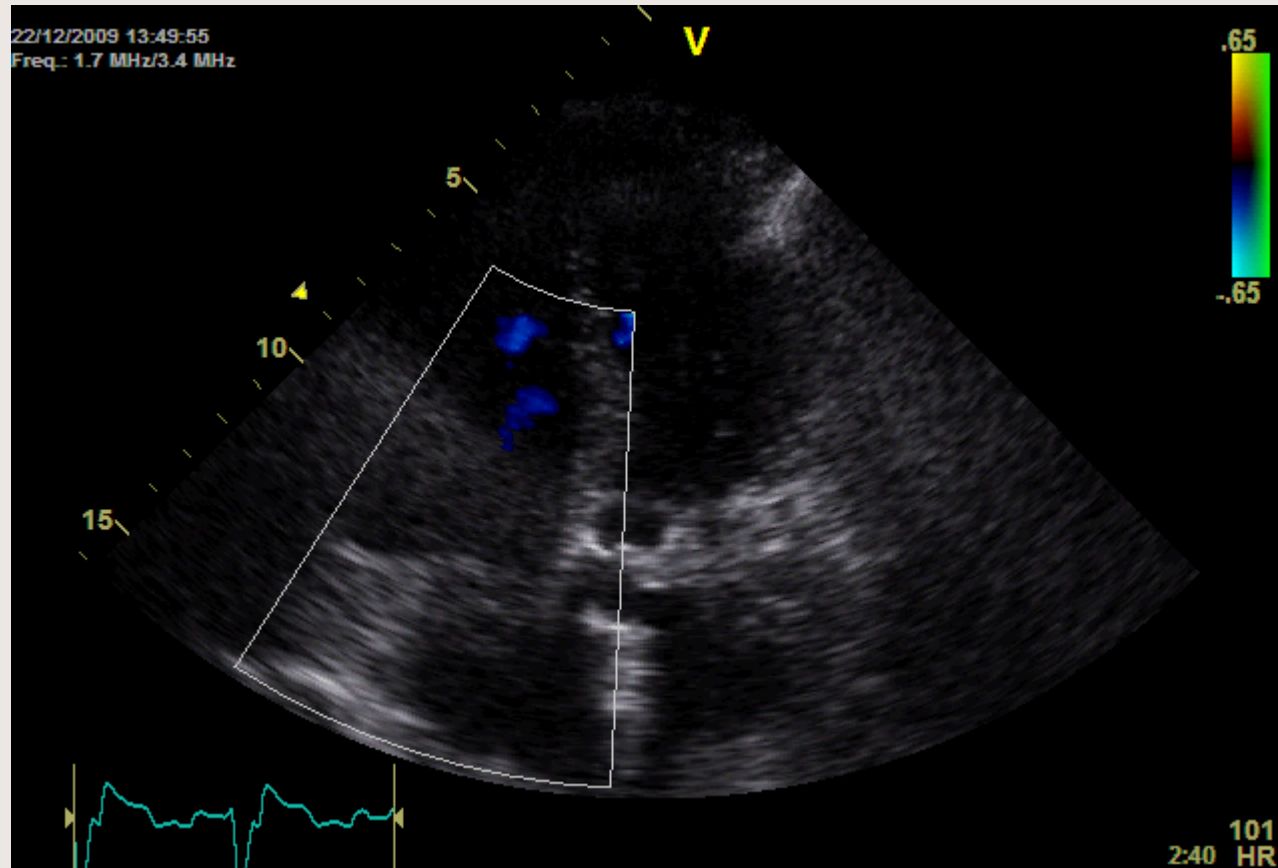



1^η Ασθενής-Echo





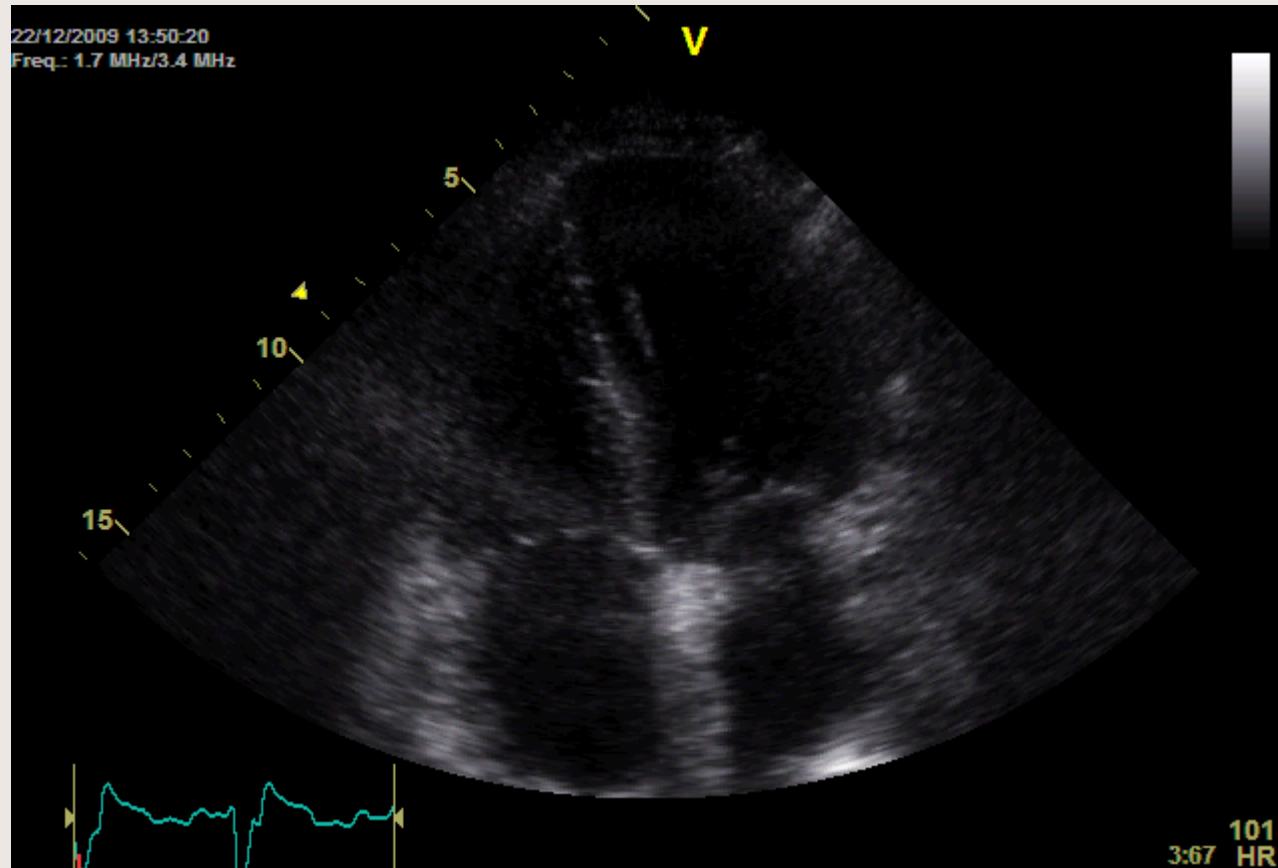



1^η Ασθενής-Echo





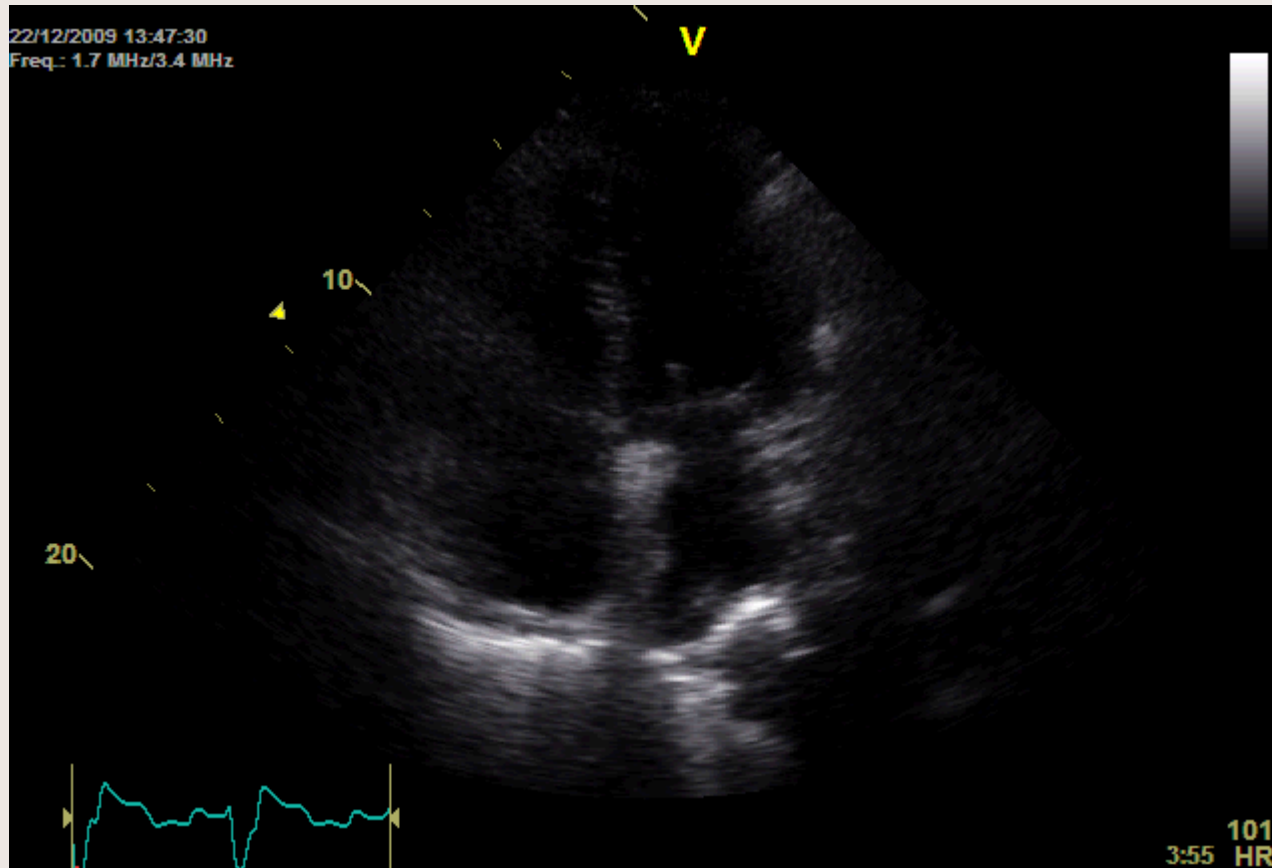

1^η Ασθενής-Echo

1	AV Vmax	2.67 m/s
	AV Vmean	1.81 m/s
	AV maxPG	28.44 mmHg
	AV meanPG	14.93 mmHg
	AV VTI	30.70 cm
	AV Env.Ti	170.06 ms
	HR	104.04 BPM



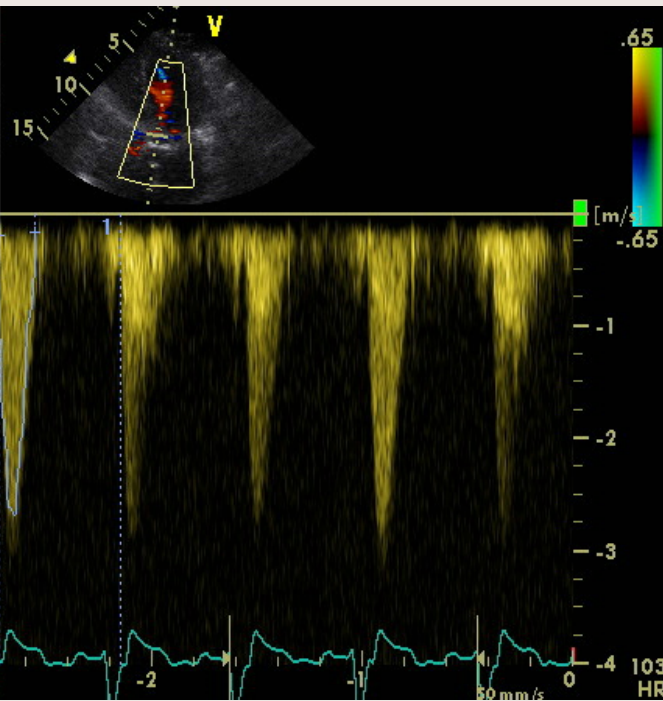

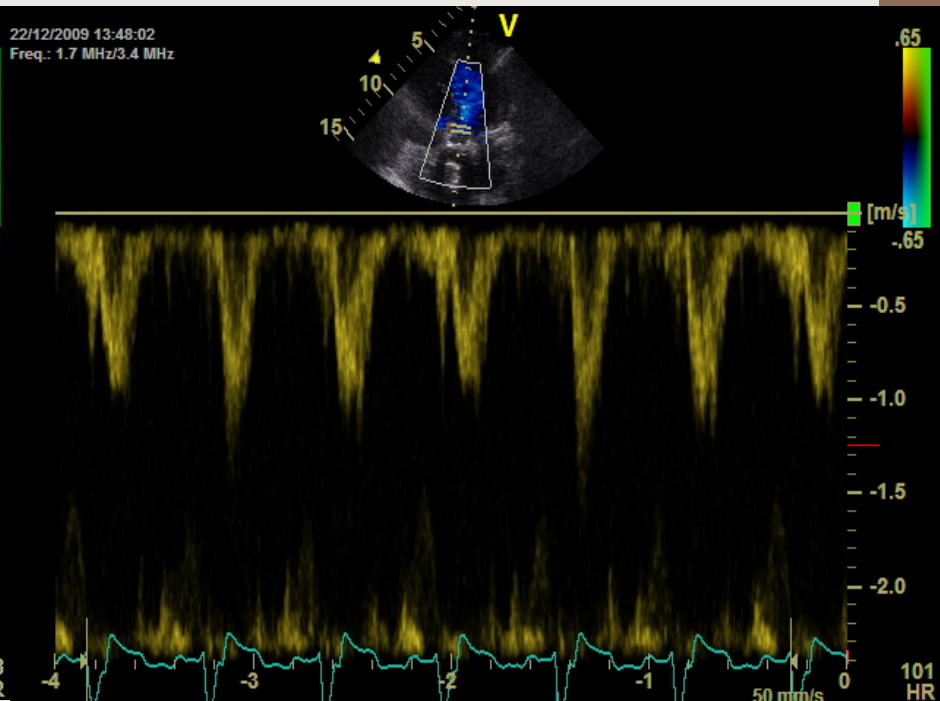



1^η Ασθενής-Echo



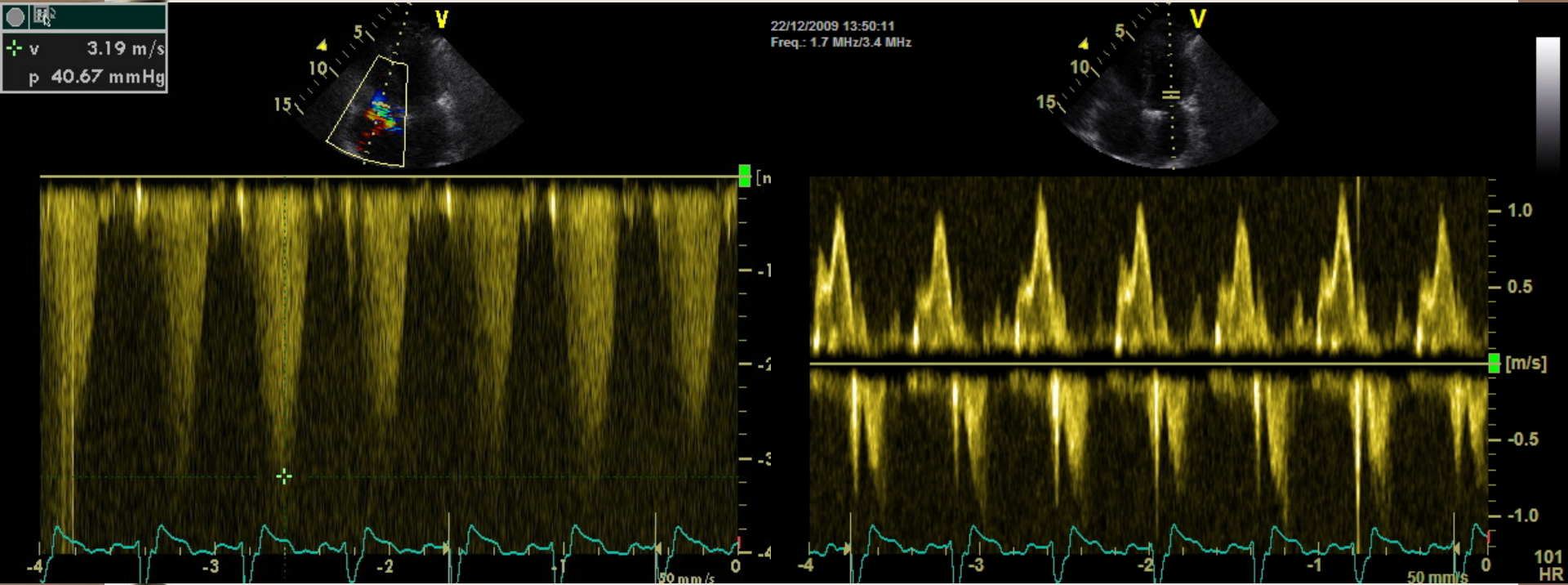



1^η Ασθενής-Echo





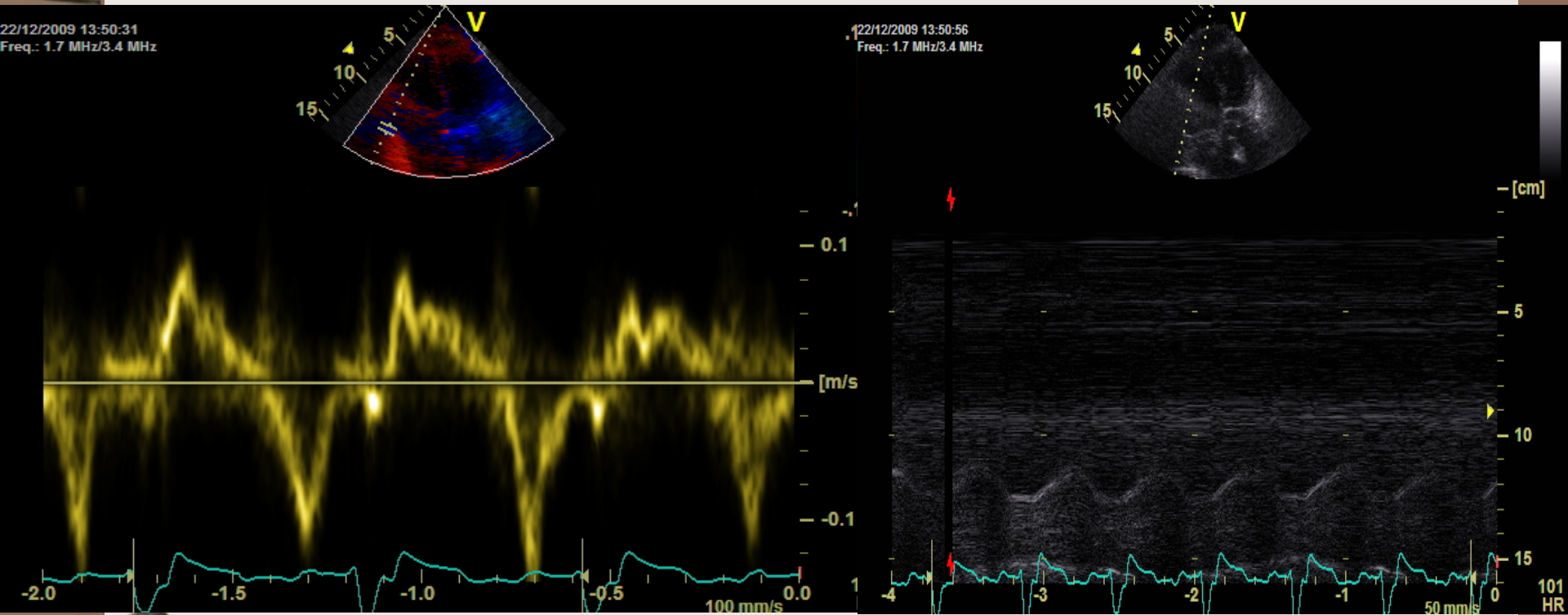



1^η Ασθενής-VQ scan



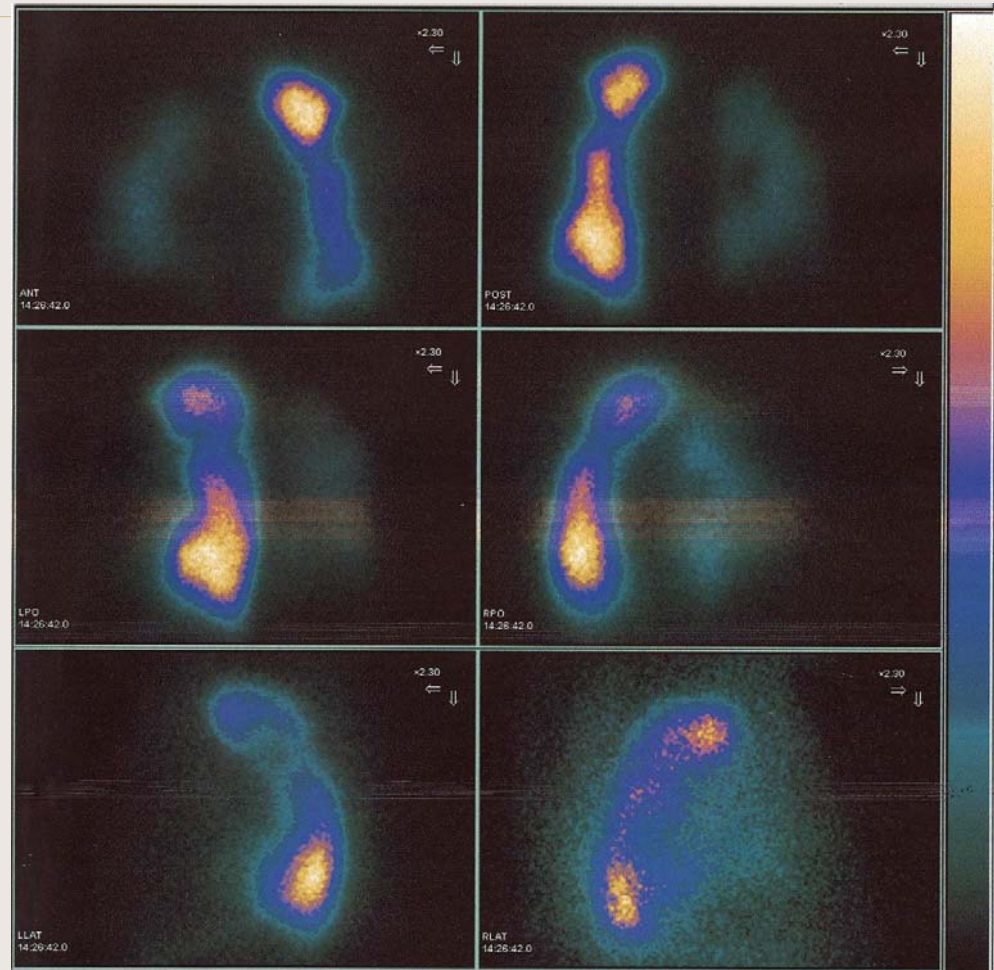



1^η Ασθενής-VQ scan

- Πολλαπλά ελλείμματα αιματώσεως στον δεξιό πνεύμονα και στους μέσο και άνω λοβό του αριστερού πνεύμονα



1^η Ασθενής-CT





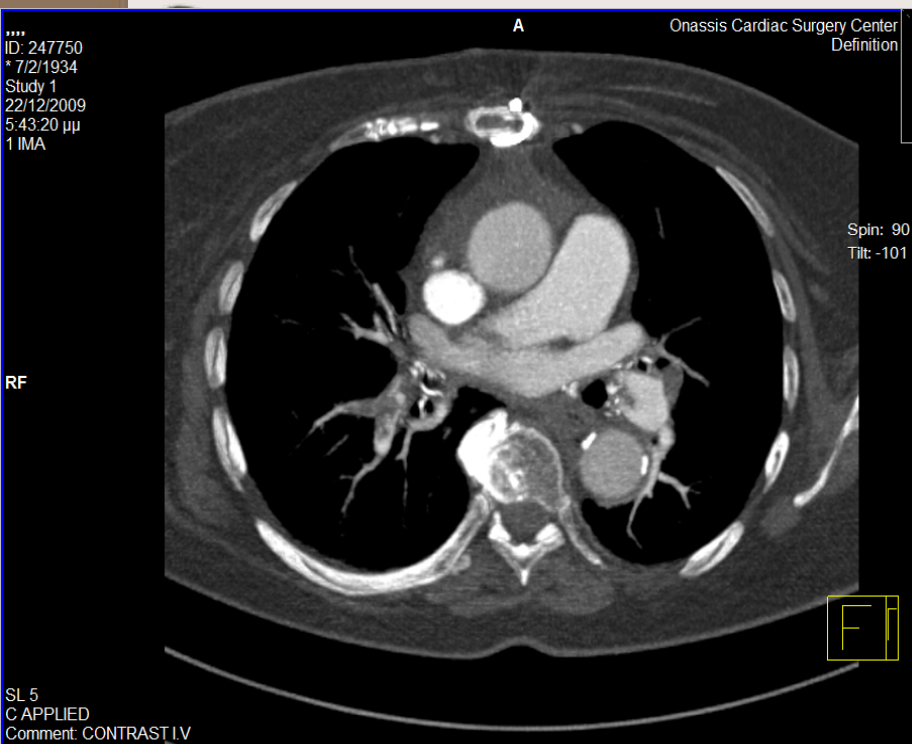

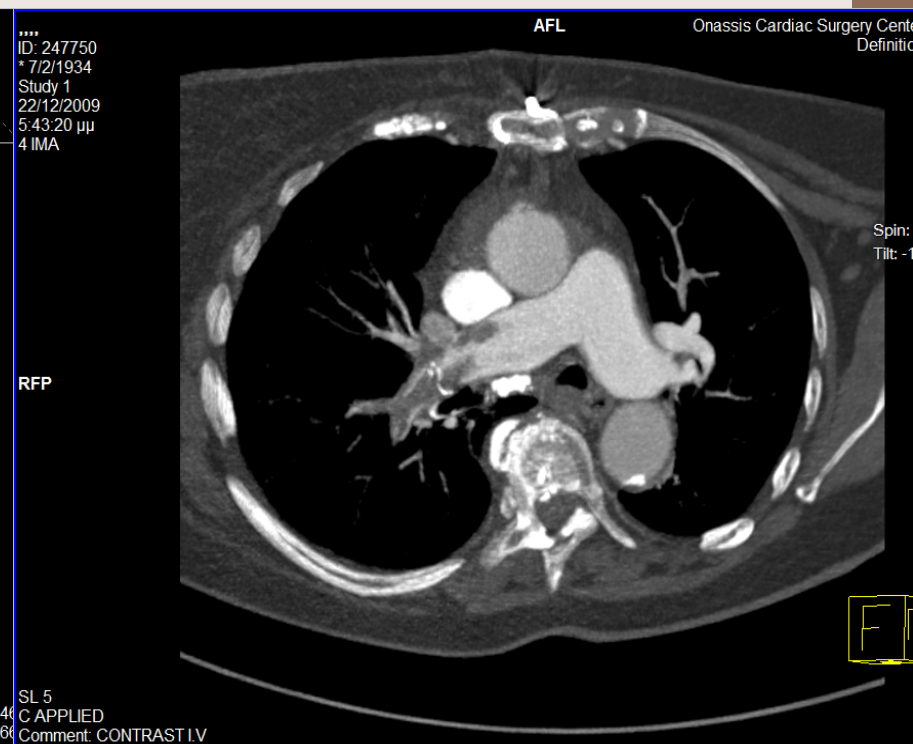

1^η Ασθενής-CT

ID: 247750
* 7/2/1934
Study 1
22/12/2009
5:43:20 μμ
1 IMA

HAR

Onassis Cardiac Surgery Center
Definition

Spin: 25
Tilt: -5

RPH



SL 0.75
C APPLIED
Comment: CONTRAST I.V

W: 1046
C: 233





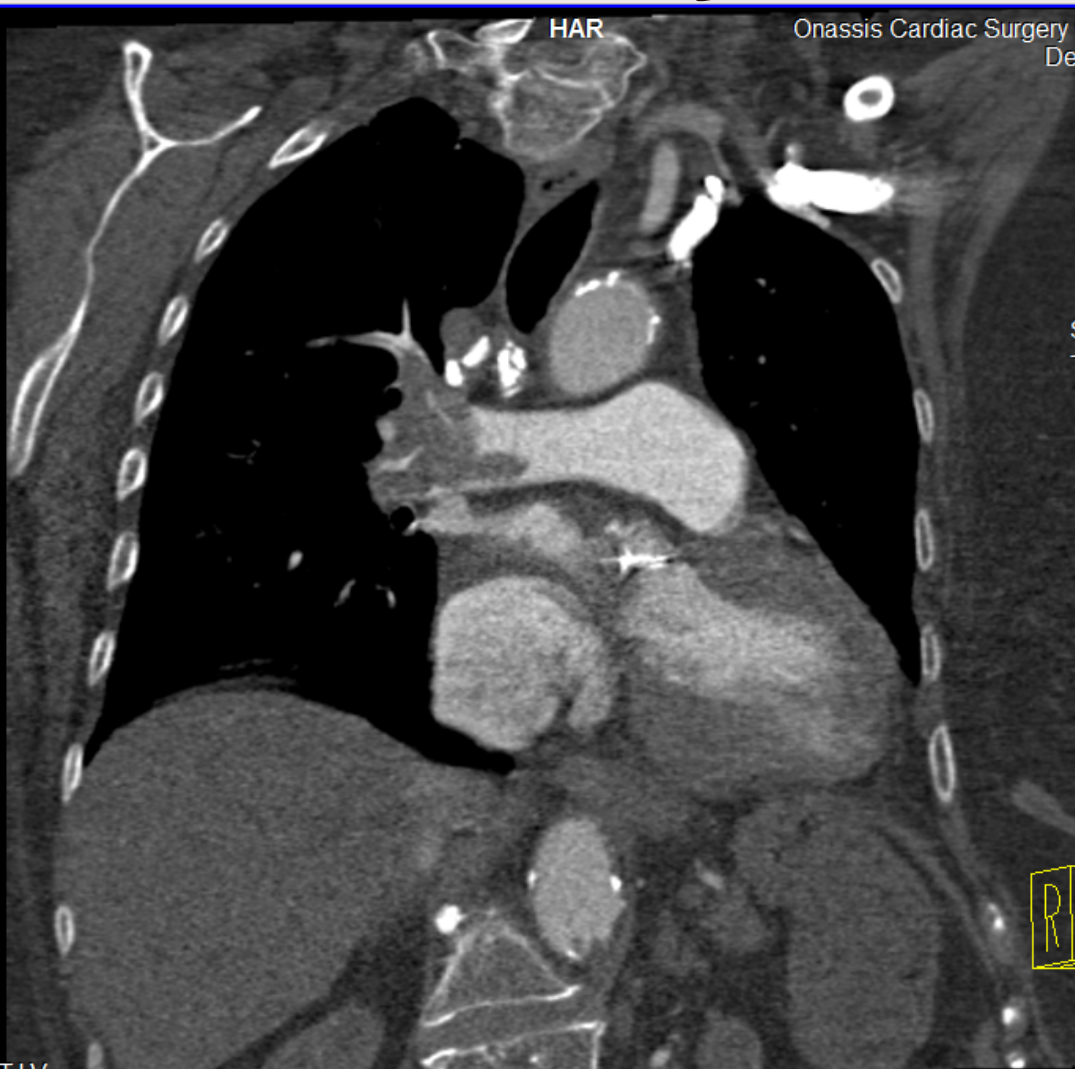



1^η Ασθενής-CT

-Πολλαπλά ελλείμματα πληρώσεως των πνευμονικών αρτηριών άμφω (κλάδοι α και β τάξης)

2^η Ασθενής

- Ασθενής 76 ετών υπερτασική, υπερλιπιδαιμική, με από 3μήνου δύσπνοια και εύκολη κόπωση εισήχθη στις 20/12/09 στο Νοσοκομείο Ρόδου λόγω ταχείας ΑF, όπου διαγνώσθηκε η παρουσία μυξώματος LA.
- Η διάγνωση επιβεβαιώθηκε στο Αττικό και διακομίσθηκε στο Ω.Κ.Κ. για χειρουργική αντιμετώπιση
- 2/01/10 έγινε εκτομή μυξώματος αρ. κόλπου, εκτομή οροφής της δε κάτω πνευμονικής φλέβας, τοποθέτηση εμβλώματος περικαρδίου

2η Ασθενής Echo



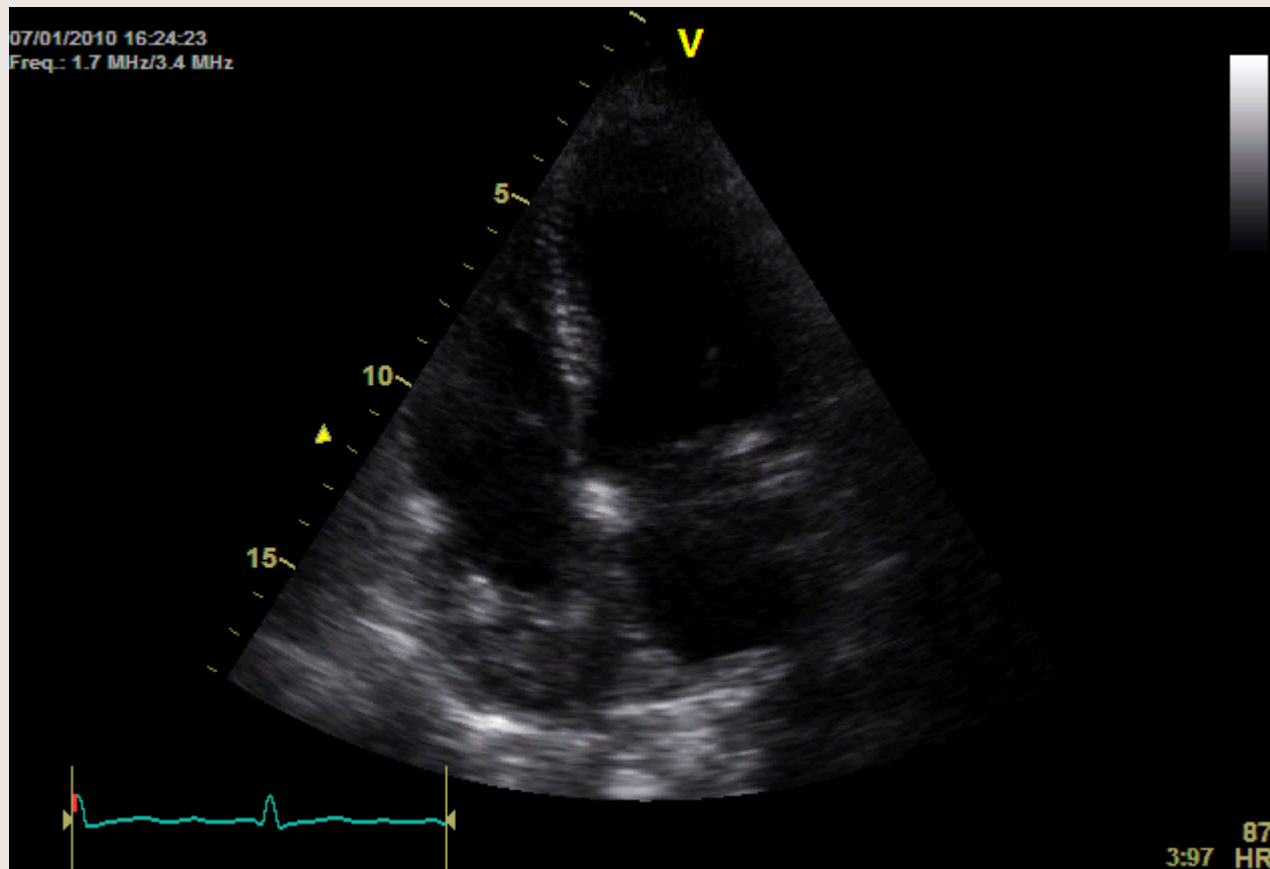

2η Ασθενής Echo



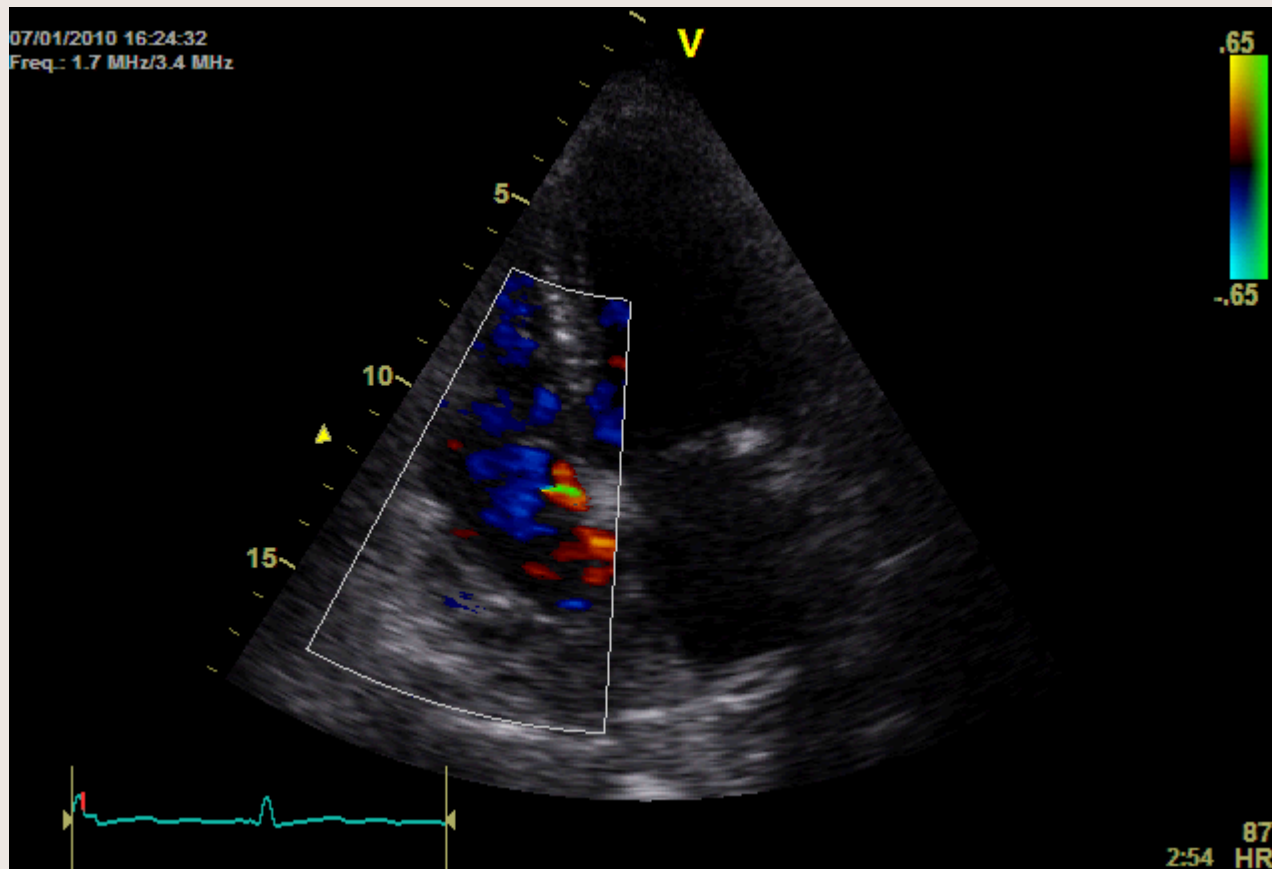

2η Ασθενής Echo



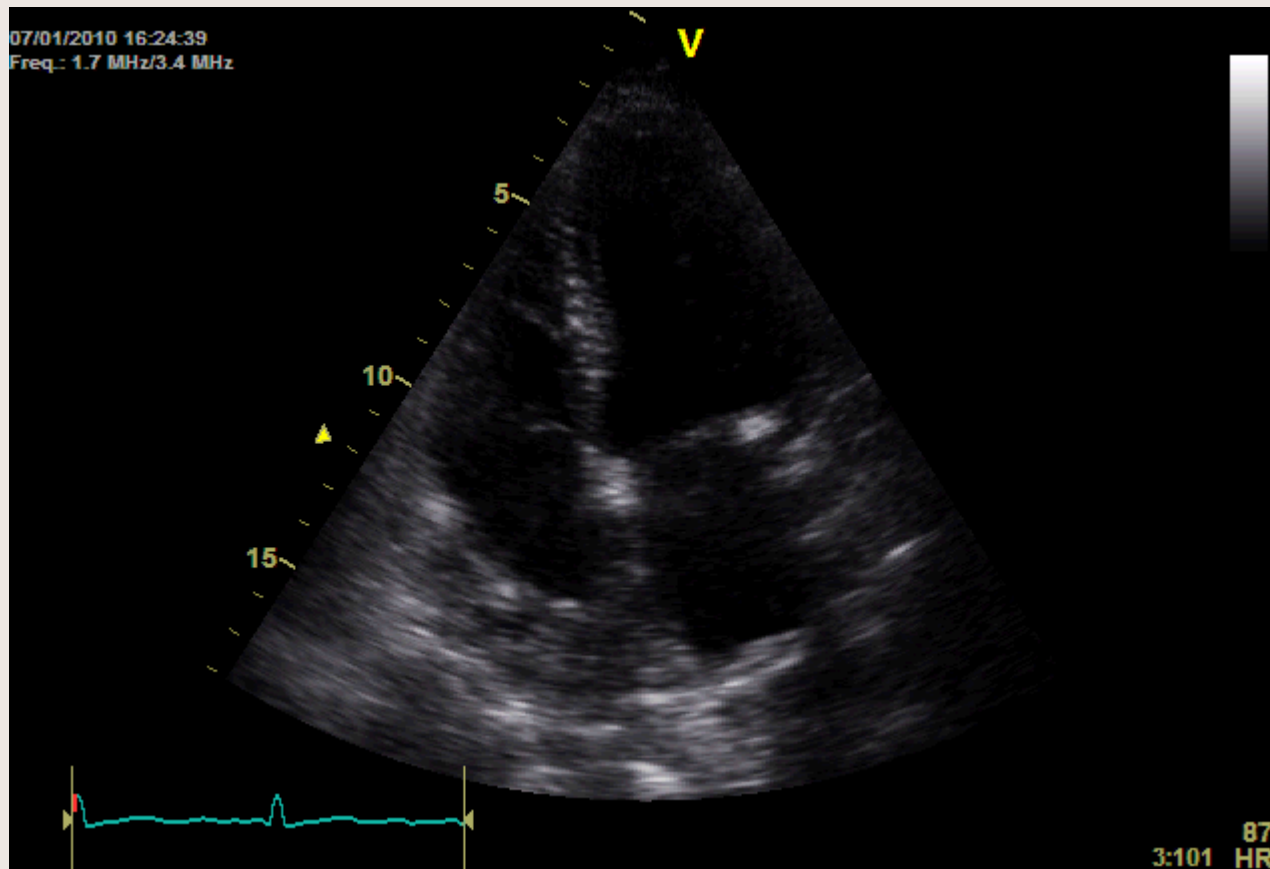

2η Ασθενής Echo



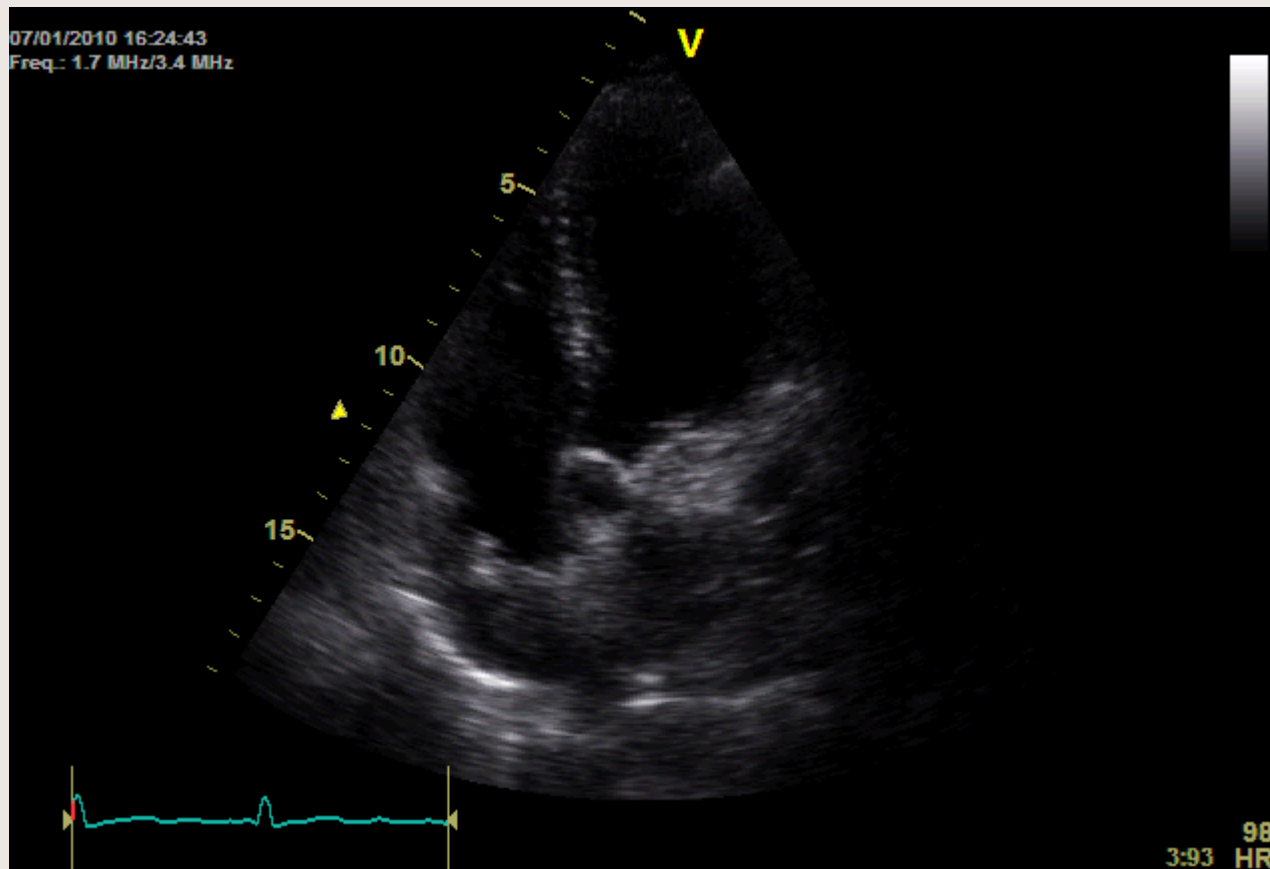

2η Ασθενής Echo



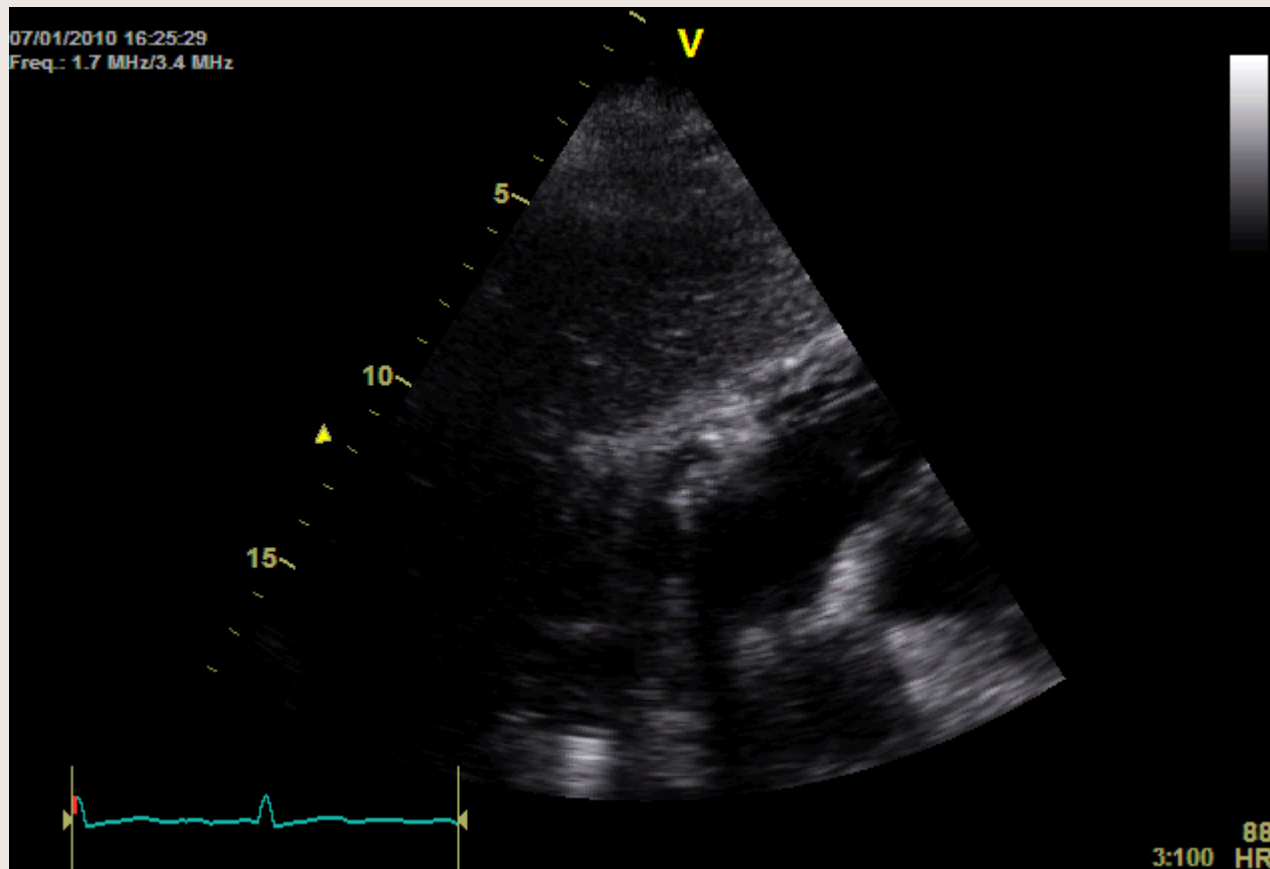



2η Ασθενής Echo



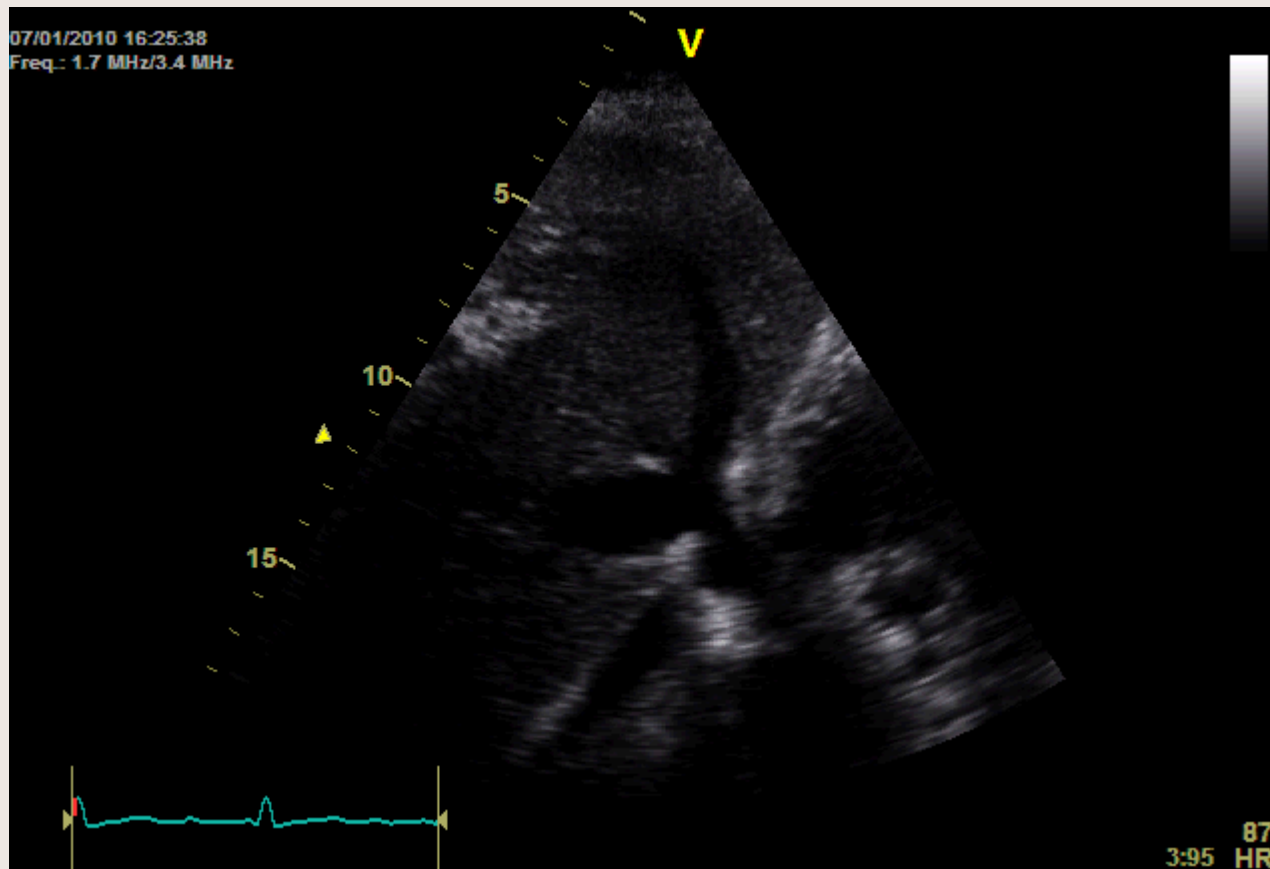

2η Ασθενής Echo



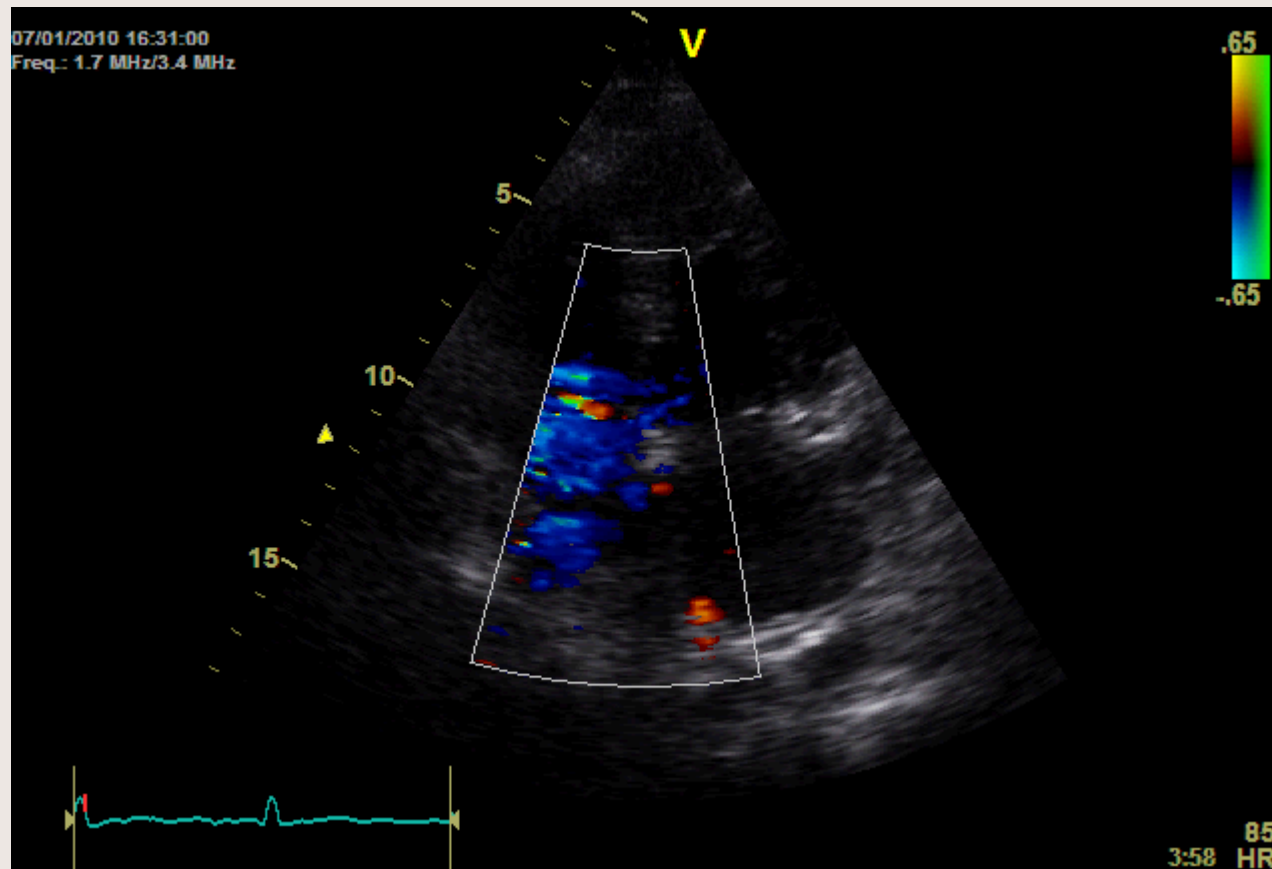



2η Ασθενής Echo



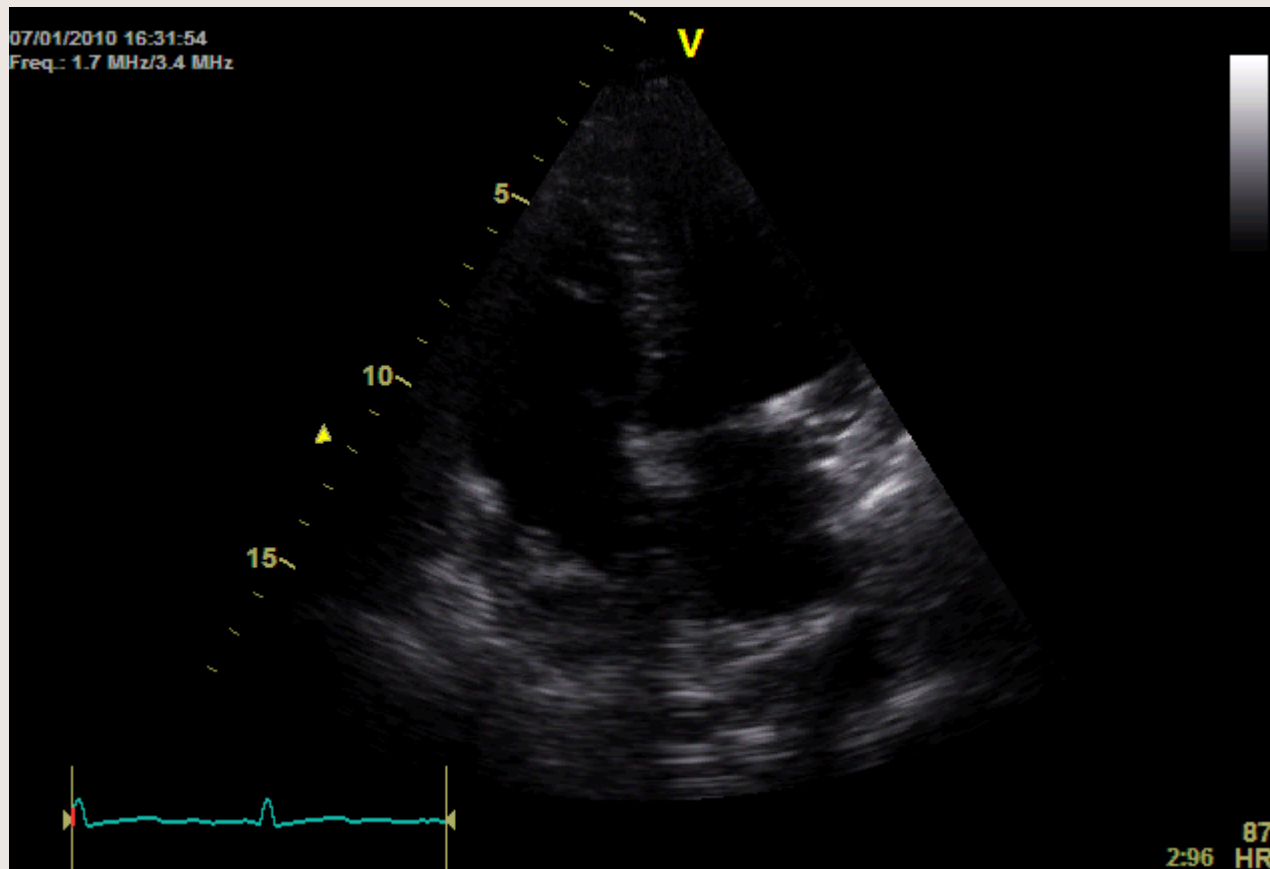



2η Ασθενής Echo



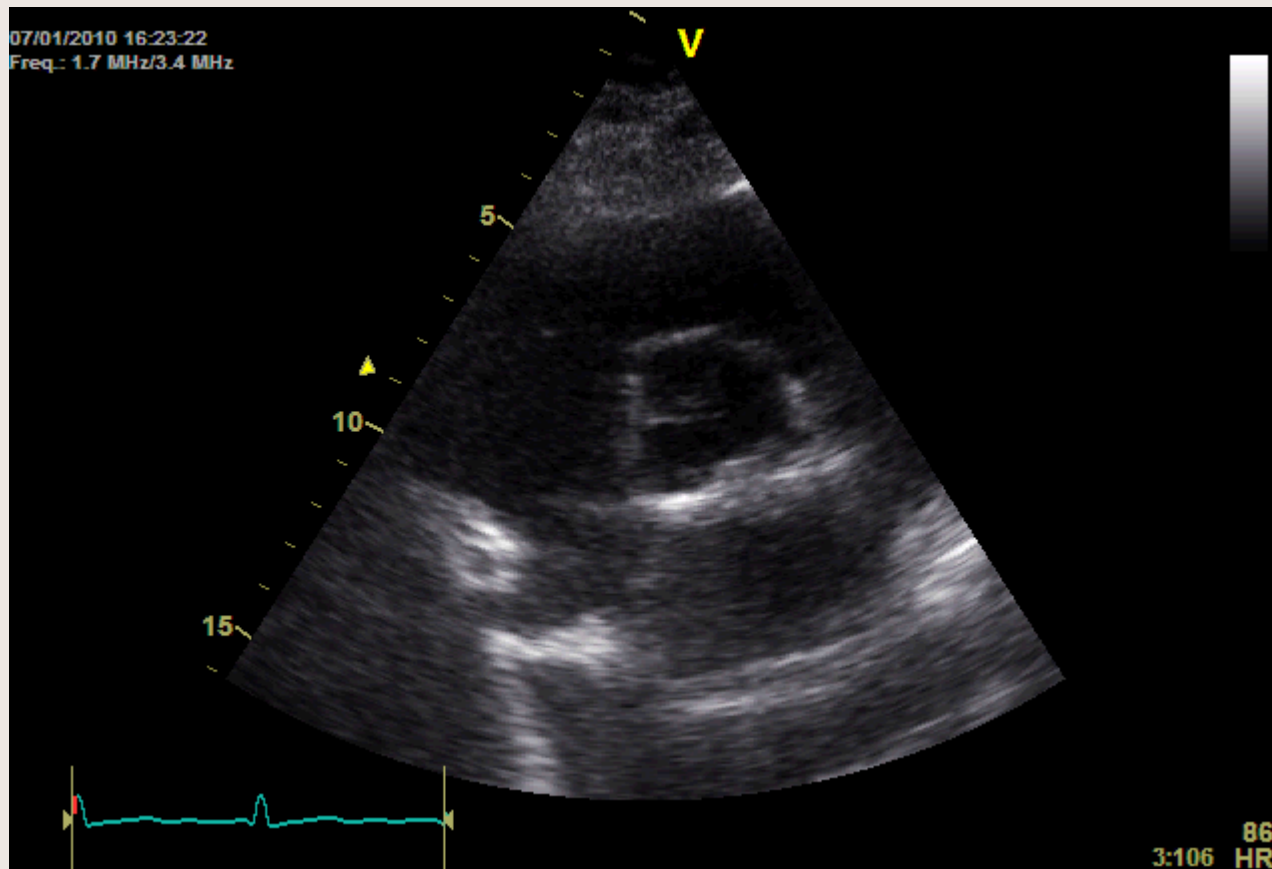



2η Ασθενής Echo



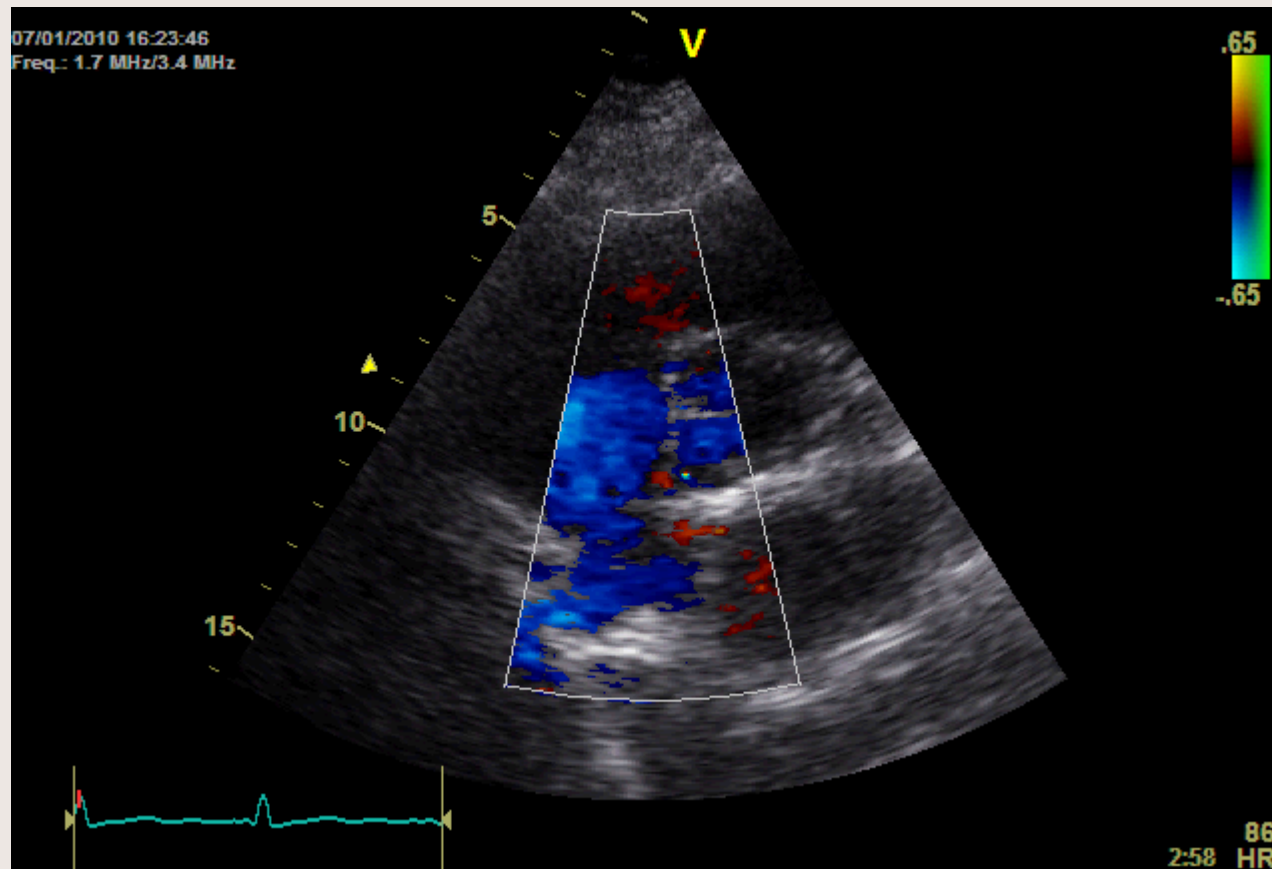



2η Ασθενής Echo





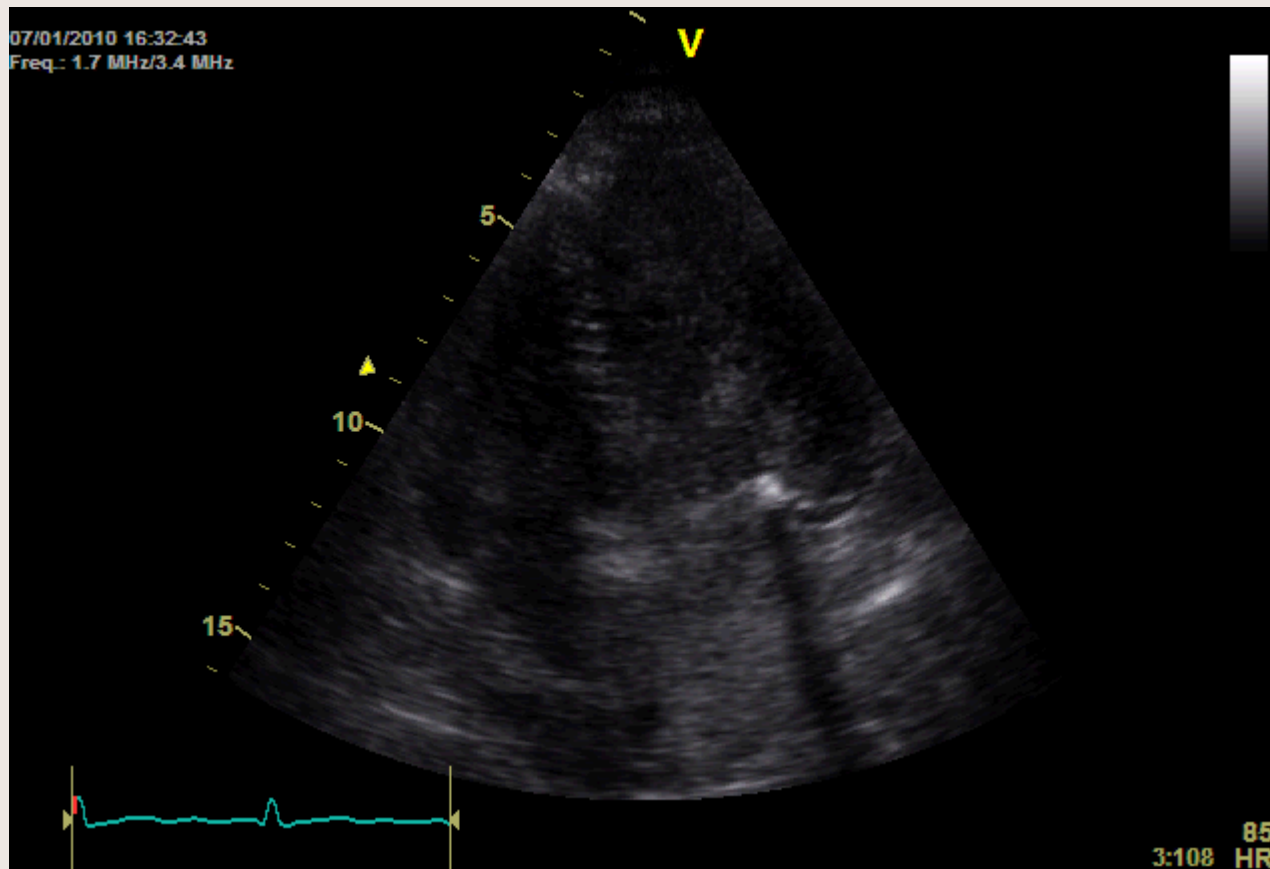



2^η Ασθενής-CT





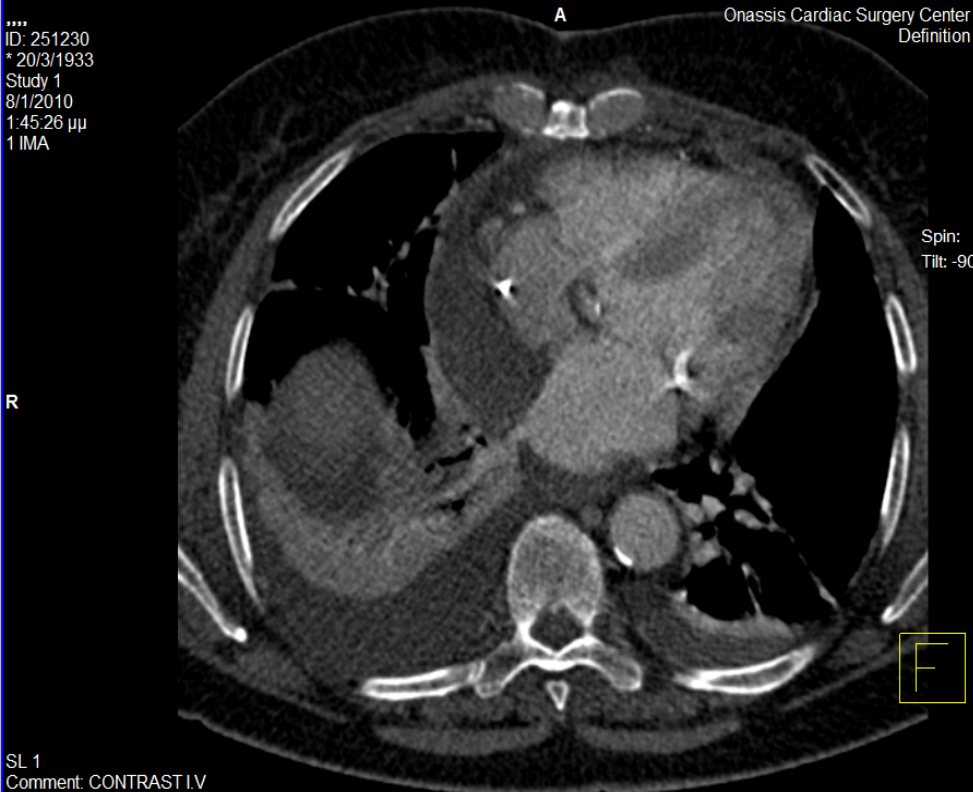

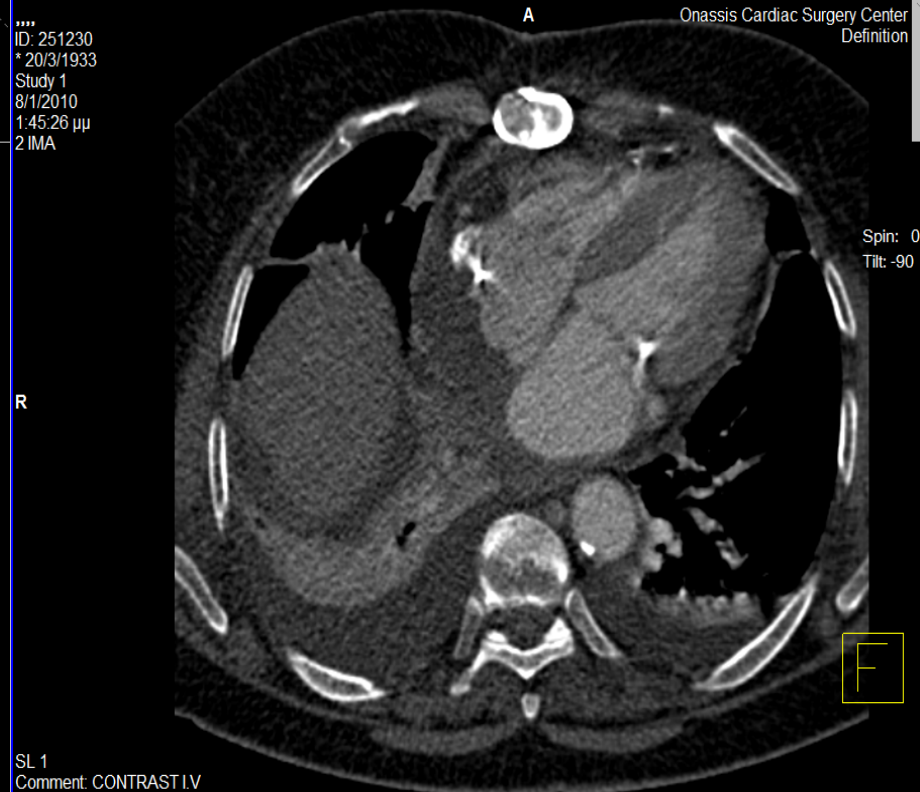

2^η Ασθενής-CT

- Υπεζωκοτικές συλλογές άμφω. Χωρίς ελλείματα σκιαγράφησης σε LA-RA. Μέτρια δεξιά-οπίσθια περικαρδιακή συλλογή με πυκνότητα ανώτερη του ύδατος





- Τα 2 αυτά περιστατικά αναδεικνύουν την ανάγκη συνεργασίας, χωρίς στεγανά, των ειδικών στην καρδιακή απεικόνιση, με την χρήση, όπου αυτό απαιτείται των διαθέσιμων τεχνικών



ΕΥΧΑΡΙΣΤΩ