

22^ο

ΕΤΗΣΙΟ ΣΥΝΕΔΡΙΟ
ΔΙΑΒΗΤΟΛΟΓΙΚΗΣ ΕΤΑΙΡΙΑΣ
ΒΟΡΕΙΑΣ ΕΛΛΑΔΑΣ

ΘΕΣΣΑΛΟΝΙΚΗ
13-15
ΝΟΕΜΒΡΙΟΥ 2008

ΞΕΝΟΔΟΧΕΙΟ
ΜΑΚΕΔΟΝΙΑ
PALACE

Ο ΔΙΑΒΗΤΙΚΟΣ ΑΣΘΕΝΗΣ ΣΤΟ ΟΔΟΝΤΙΑΤΡΕΙΟ

Δρ. Απόστολος Θ. Ματιάκης

Α' Προπαιδευτική Παθολογική Κλινική Ιατρικής Σχολής ΑΠΘ

ΔΙΑΒΗΤΙΚΟΣ ΑΣΘΕΝΗΣ

- Η ΟΔΟΝΤΙΑΤΡΙΚΗ ΑΝΤΙΜΕΤΩΠΙΣΗ
- ΣΤΟΜΑΤΟΛΟΓΙΚΕΣ ΕΚΔΗΛΩΣΕΙΣ

ΔΙΑΒΗΤΙΚΟΣ ΑΣΘΕΝΗΣ

- Η ΟΔΟΝΤΙΑΤΡΙΚΗ ΑΝΤΙΜΕΤΩΠΙΣΗ

- ♦ Πρόληψη της υπογλυκαιμίας
- ♦ Αντιμετώπιση των φλεγμονών
- ♦ Προληπτική οδοντιατρική

ΠΡΟΛΗΨΗ ΥΠΟΓΛΥΚΑΙΜΙΑΣ

- Ρύθμιση σακχάρου
- Λήψη πρωϊνού
- Πρωϊνή (και σύντομη) συνεδρία
- Χυμός φρούτου (και 3-4 κουταλάκια ζάχαρη)
- Ηρεμία
- Συνεργασία οδοντιάτρου με τον θεράποντα ιατρό

ΑΝΤΙΜΕΤΩΠΙΣΗ ΤΩΝ ΦΛΕΓΜΟΝΩΝ

- Εξάλειψη φλεγμονωδών εστιών
- Αντιβιοτική κάλυψη

ΠΡΟΛΗΠΤΙΚΗ ΟΔΟΝΤΙΑΤΡΙΚΗ

- Αποτρύγωση – υποουλική απόξεση
- Διδασκαλία – επίδειξη μεθόδων προληπτικής οδοντιατρικής

ΕΠΙΠΛΟΚΕΣ ΤΟΥ Σ. Δ.

- Νεφρική ανεπάρκεια
- Στεφανιαία νόσος

ΔΙΑΒΗΤΙΚΟΣ ΑΣΘΕΝΗΣ

- ΣΤΟΜΑΤΟΛΟΓΙΚΕΣ ΕΚΔΗΛΩΣΕΙΣ

◆ ΠΕΡΙΟΔΟΝΤΙΚΗ ΝΟΣΟΣ

◆ ΞΗΡΟΣΤΟΜΙΑ

◆ ΛΟΙΜΩΞΕΙΣ

◆ ΟΜΑΛΟΣ ΛΕΙΧΗΝΑΣ

ΒΛΕΝΝΟΓΟΝΟΥ ΤΟΥ ΣΤΟΜΑΤΟΣ

◆ ΣΤΟΜΑΤΟΔΥΝΙΑ (ΚΑΥΣΑΛΓΙΑ ΤΟΥ
ΣΤΟΜΑΤΟΣ)

ΠΕΡΙΟΔΟΝΤΙΚΗ ΝΟΣΟΣ

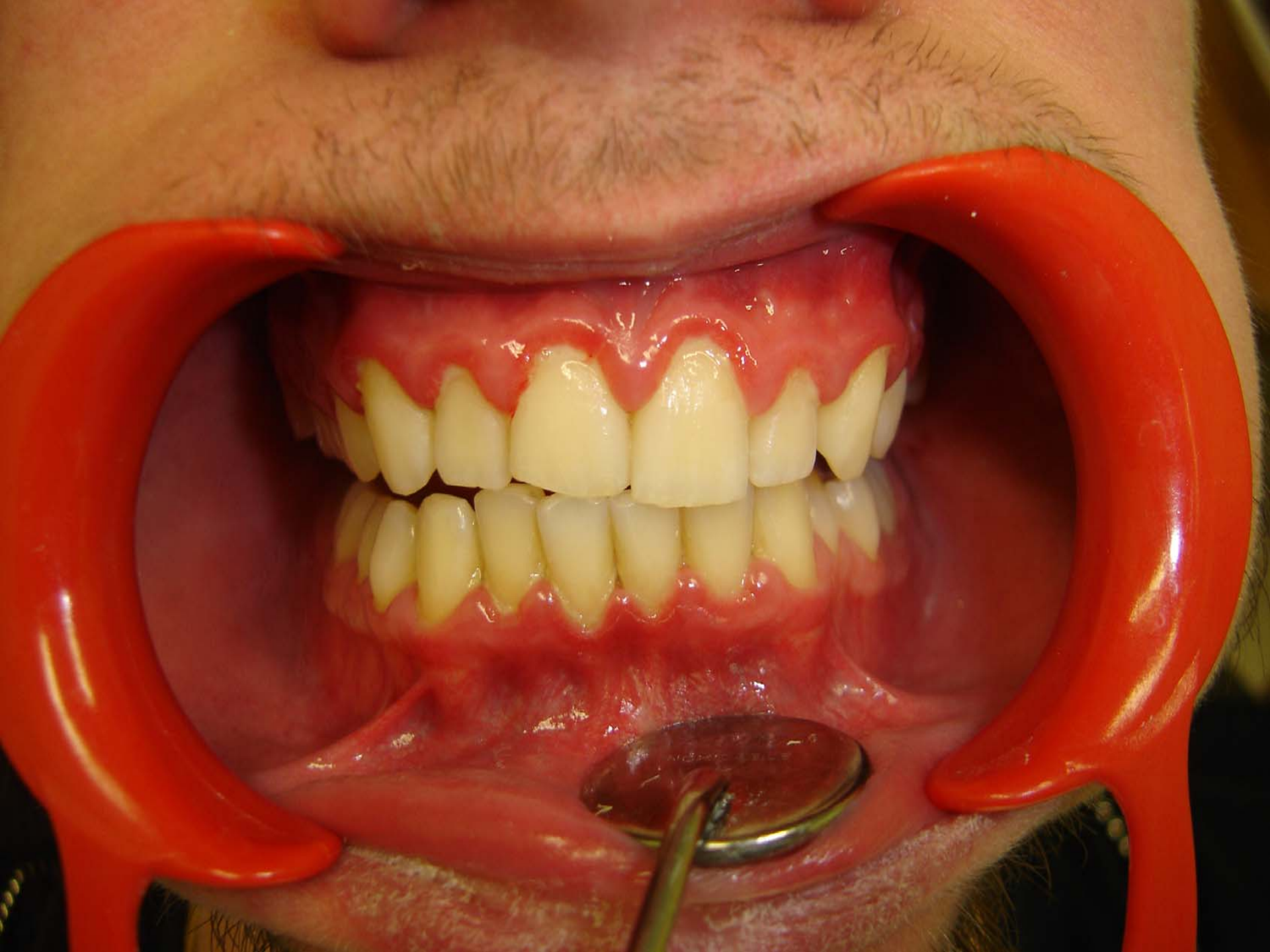

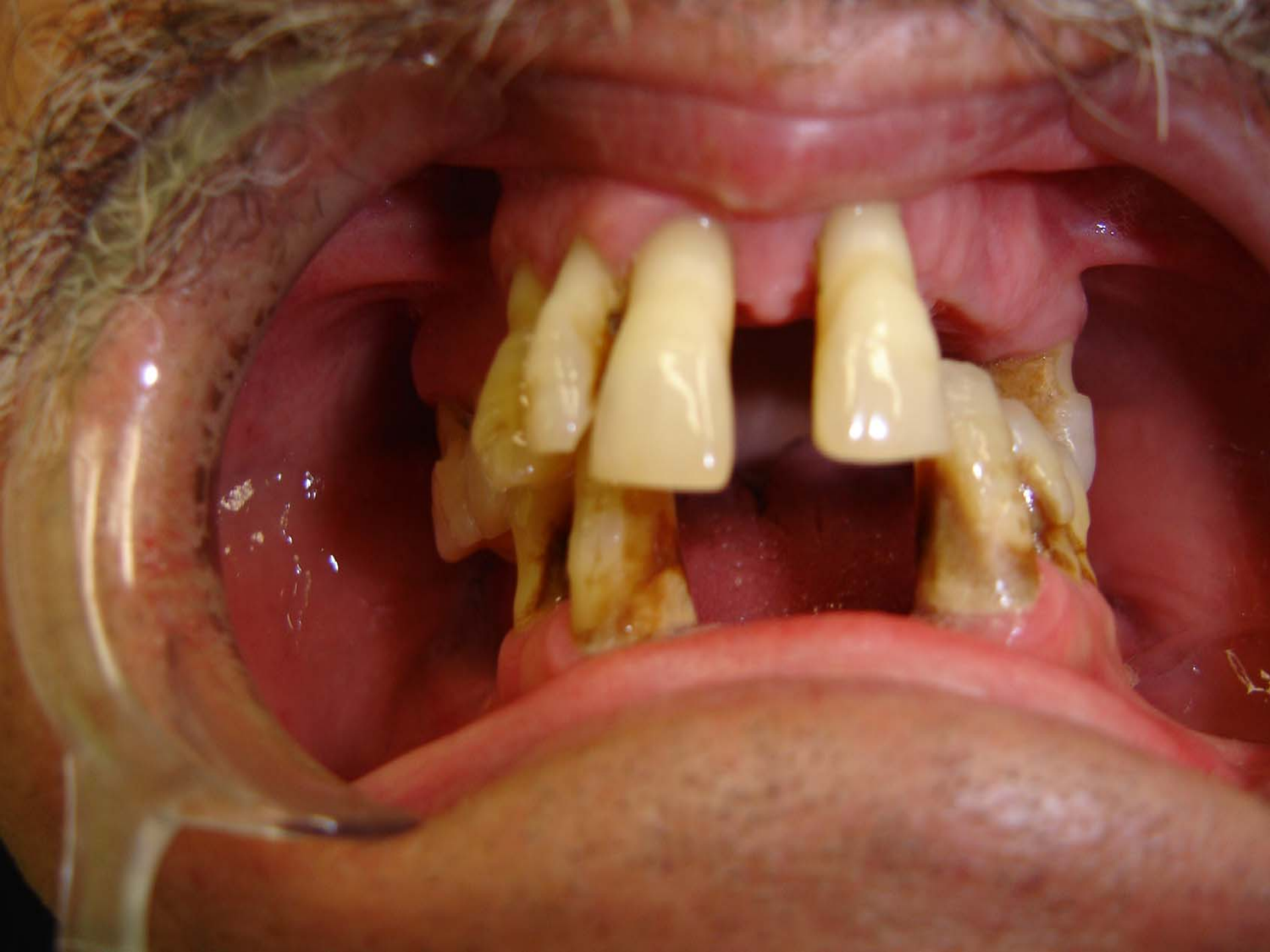

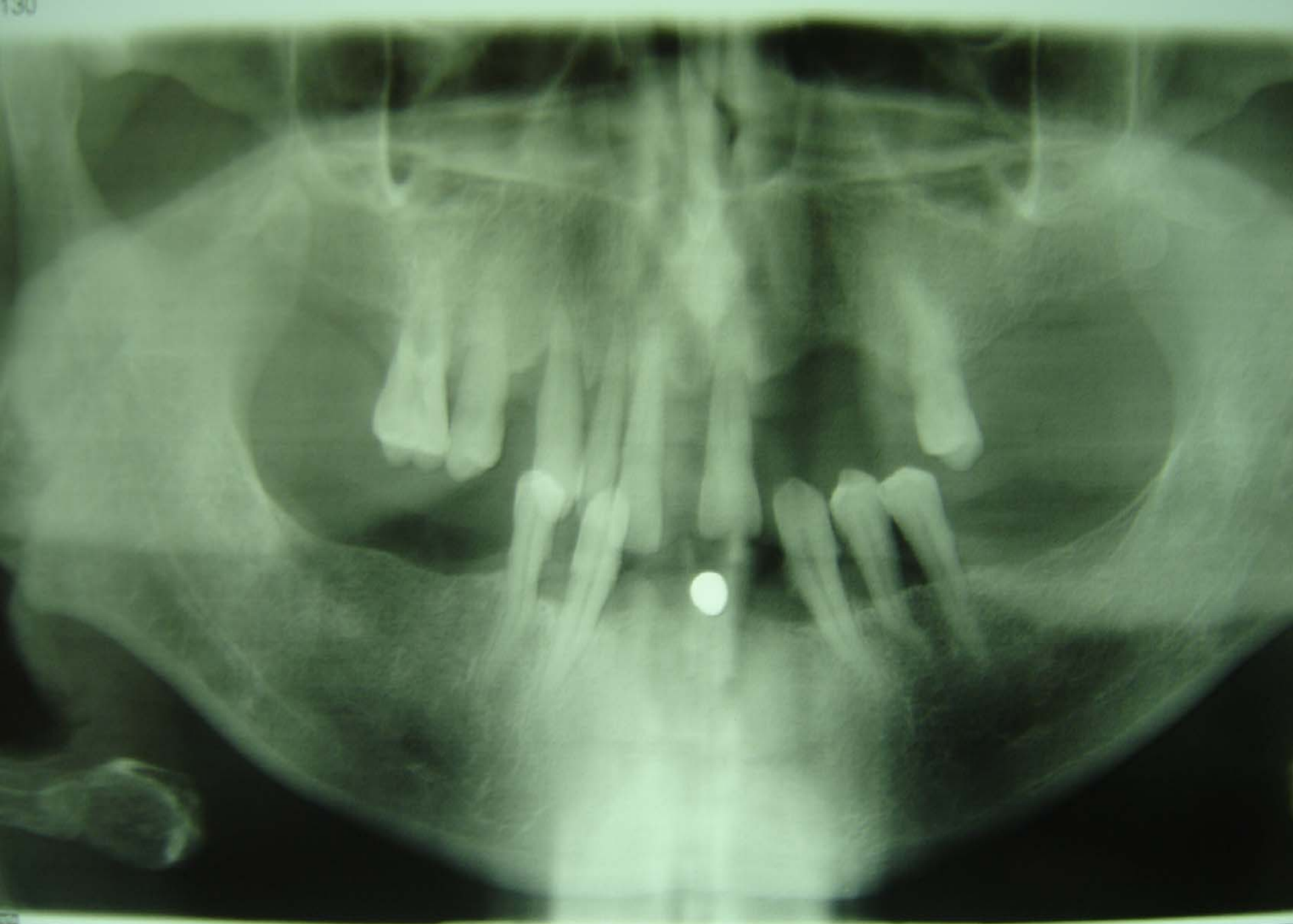

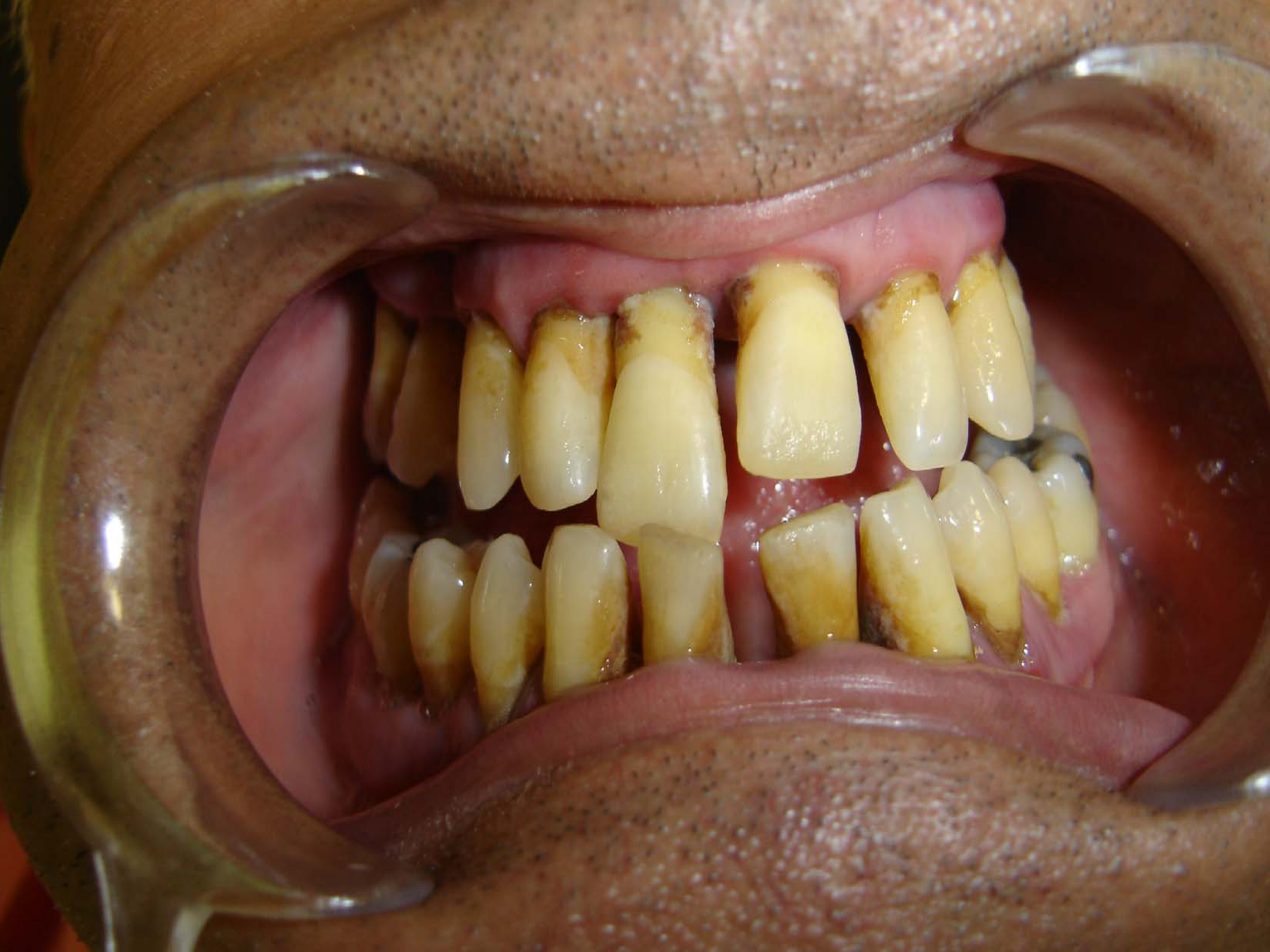

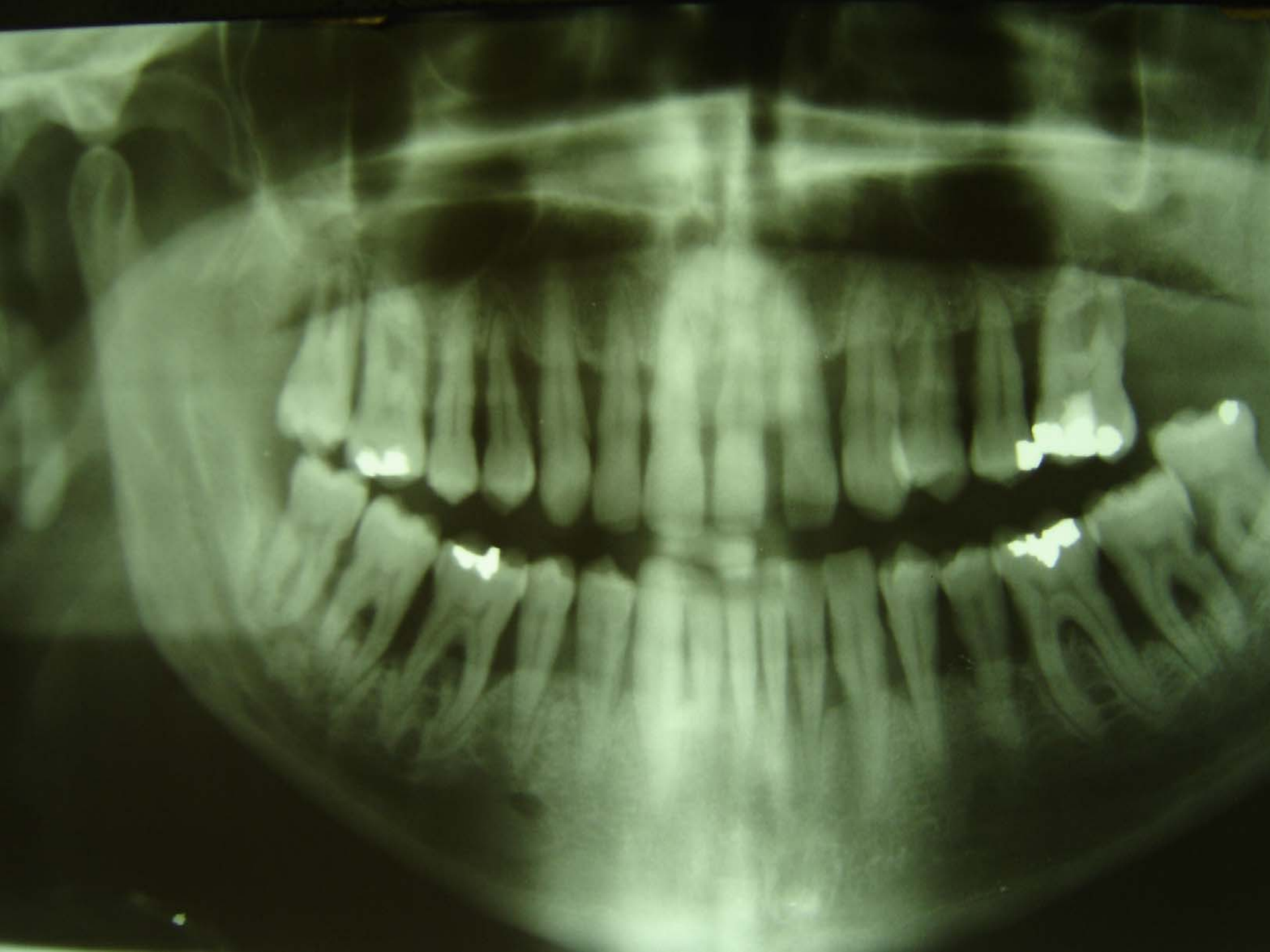

22^ο

ΕΤΗΣΙΟ ΣΥΝΕΔΡΙΟ
ΔΙΑΒΗΤΟΛΟΓΙΚΗΣ ΕΤΑΙΡΙΑΣ
ΒΟΡΕΙΑΣ ΕΛΛΑΔΑΣ

ΘΕΣΣΑΛΟΝΙΚΗ
13-15
ΝΟΕΜΒΡΙΟΥ 2008

ΞΕΝΟΔΟΧΕΙΟ
ΜΑΚΕΔΟΝΙΑ
PALACE



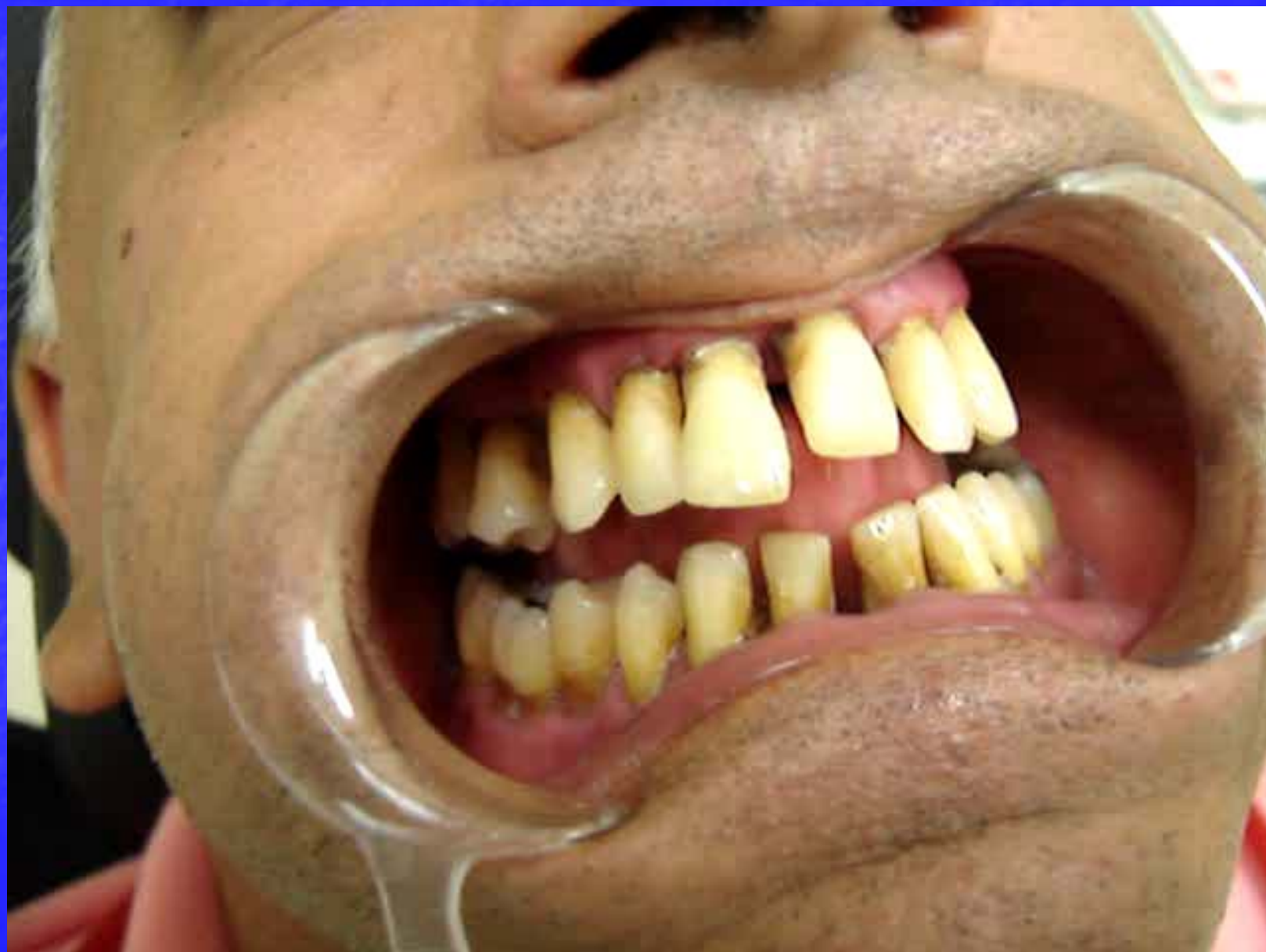

ΕΗΡΟΣΤΟΜΙΑ



ΞΗΡΟΣΤΟΜΙΑ

- Πολυτερηδονισμός
- Περιοδοντική νόσος
- Φλεγμονές
- Δυσανεξία έναντι κινητών προσθετικών αποκαταστάσεων







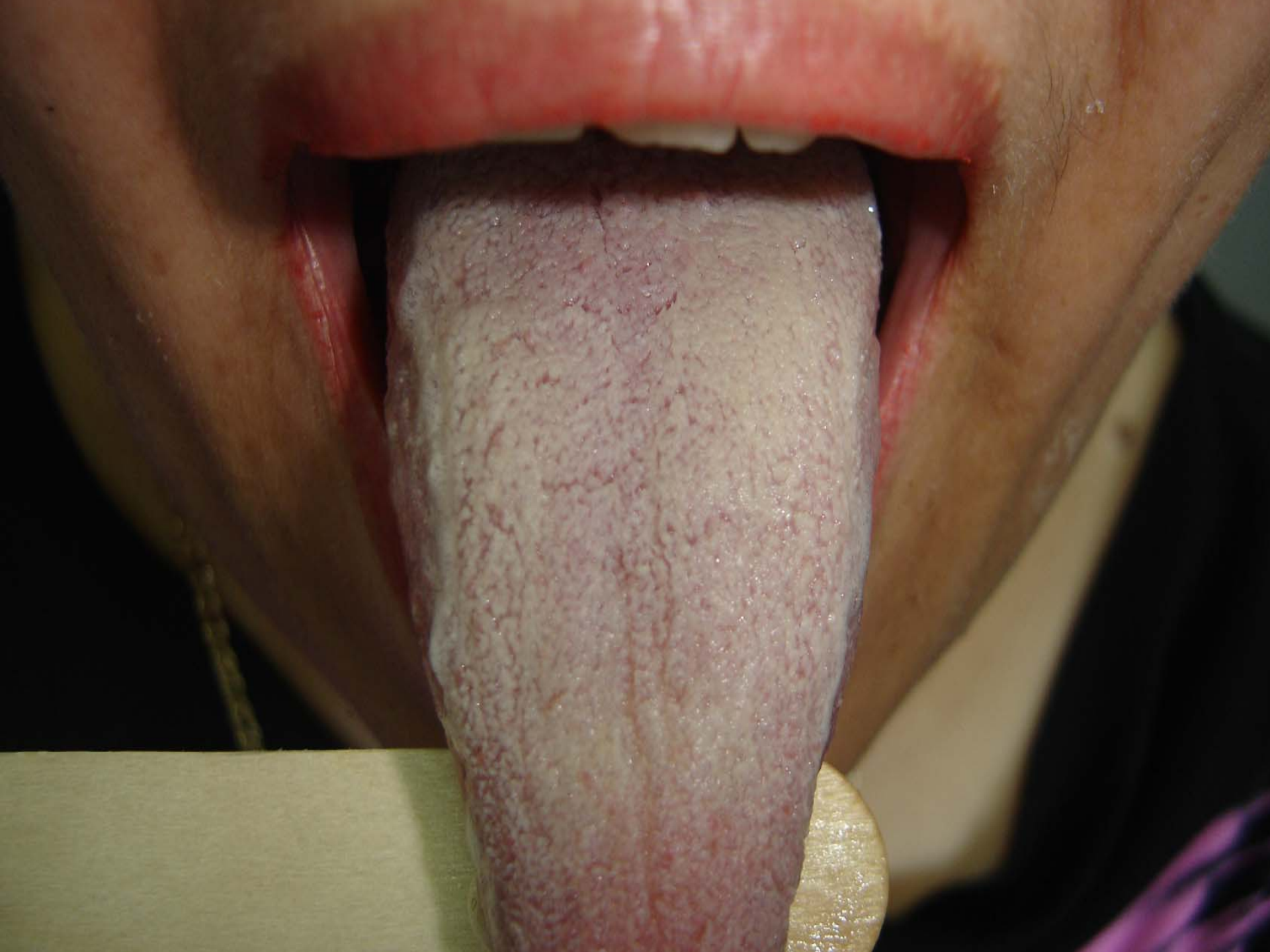

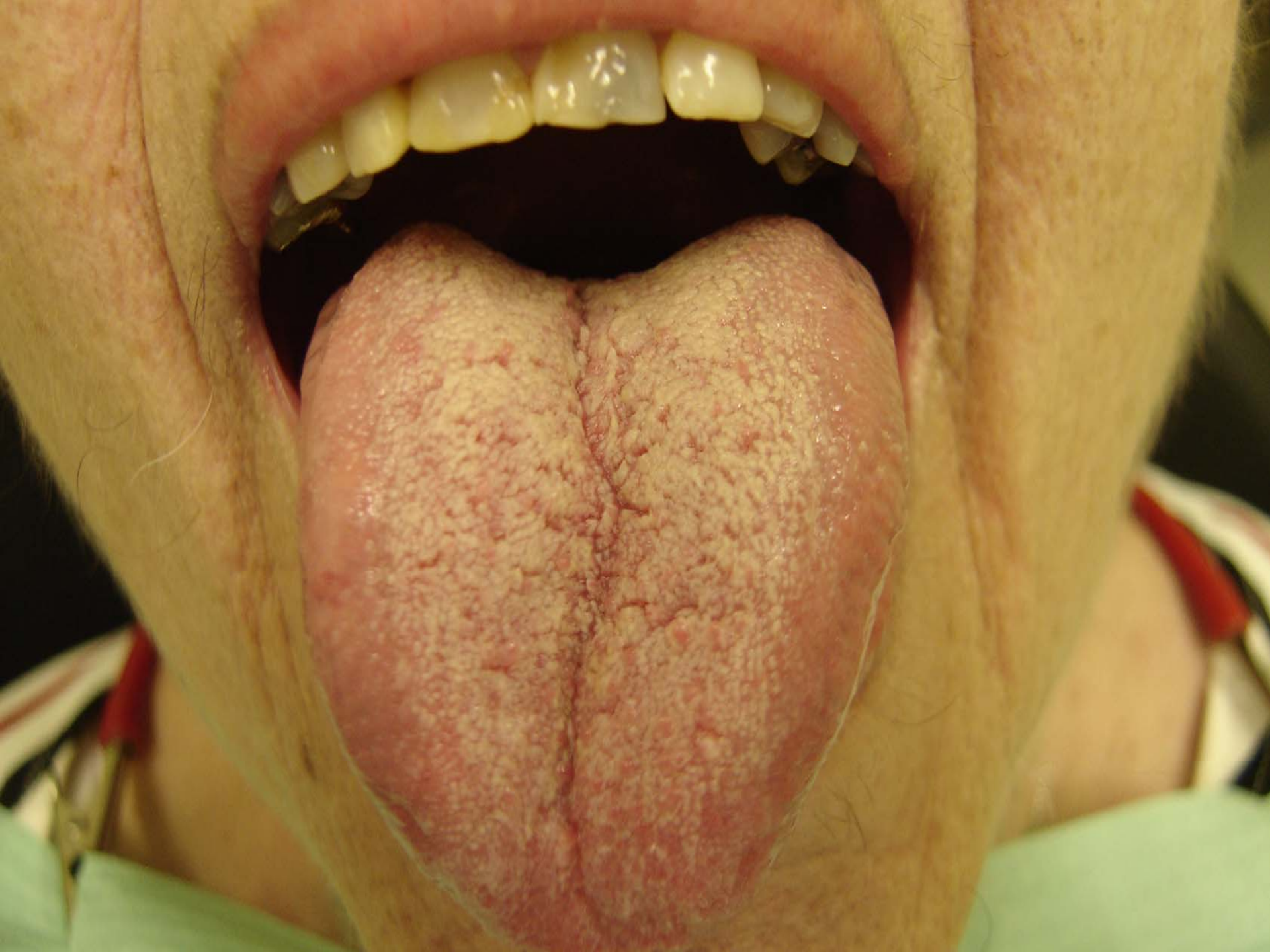

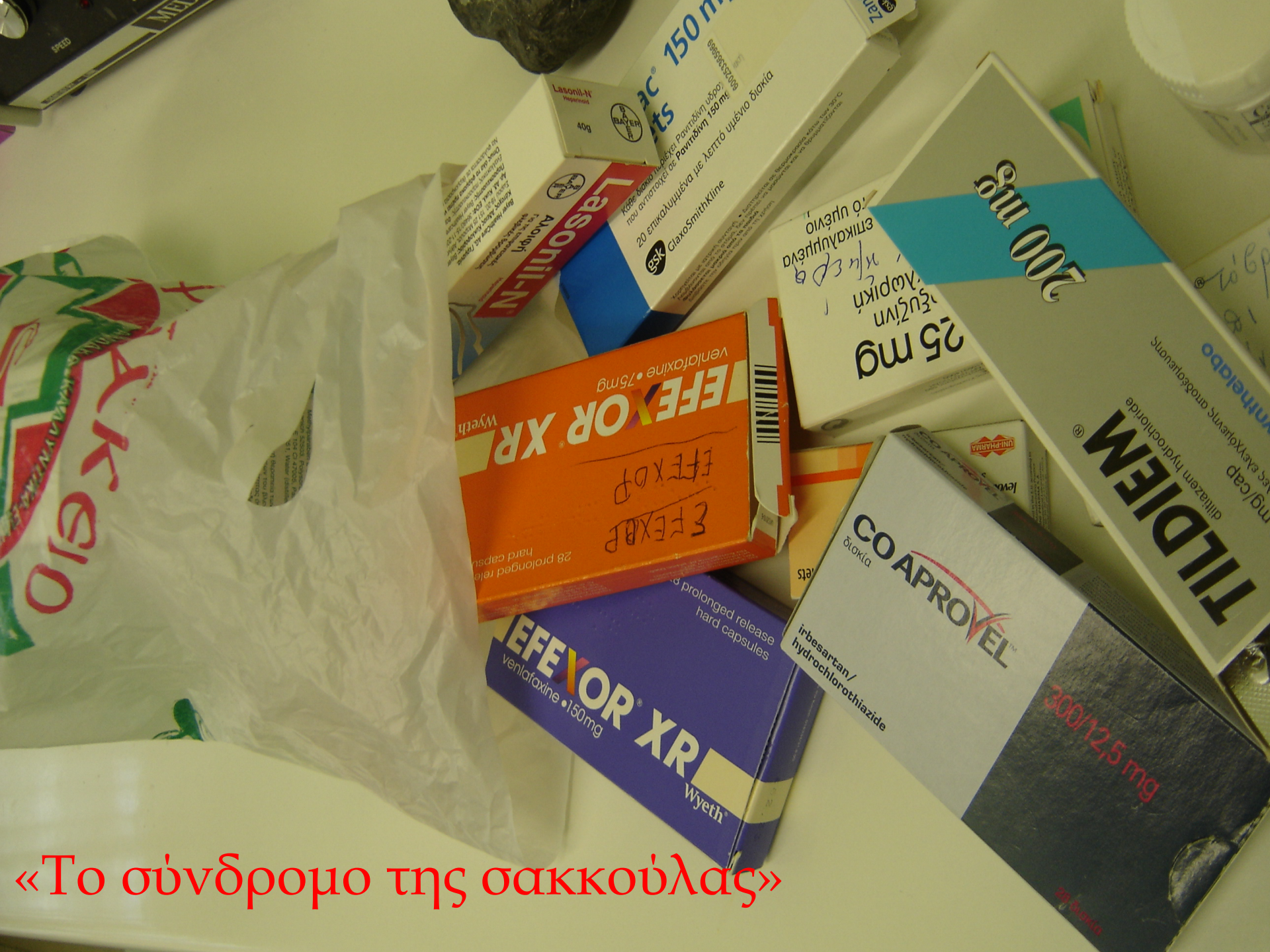

«Το σύνδρομο της σακκούλας»

ΛΟΙΜΩΞΕΙΣ ΣΤΟΜΑΤΙΚΗΣ ΚΟΙΛΟΤΗΤΑΣ

Αιτιολογία:

- ΜΙΚΡΟΒΙΑΚΗ
- ΙΟΓΕΝΗΣ
- ΜΥΚΗΤΙΑΣΙΚΗ

ΜΙΚΡΟΒΙΑΚΕΣ ΛΟΙΜΩΞΕΙΣ

- ◆ Οδοντοφατνιακό απόστημα
- ◆ Περιοδοντικό απόστημα
- ◆ Απόστημα μαλακών μορίων
- ◆ Οξεία ελκονεκρωτική ουλίτιδα
- ◆ Γαγγραινώδης στοματίτις (νομή)



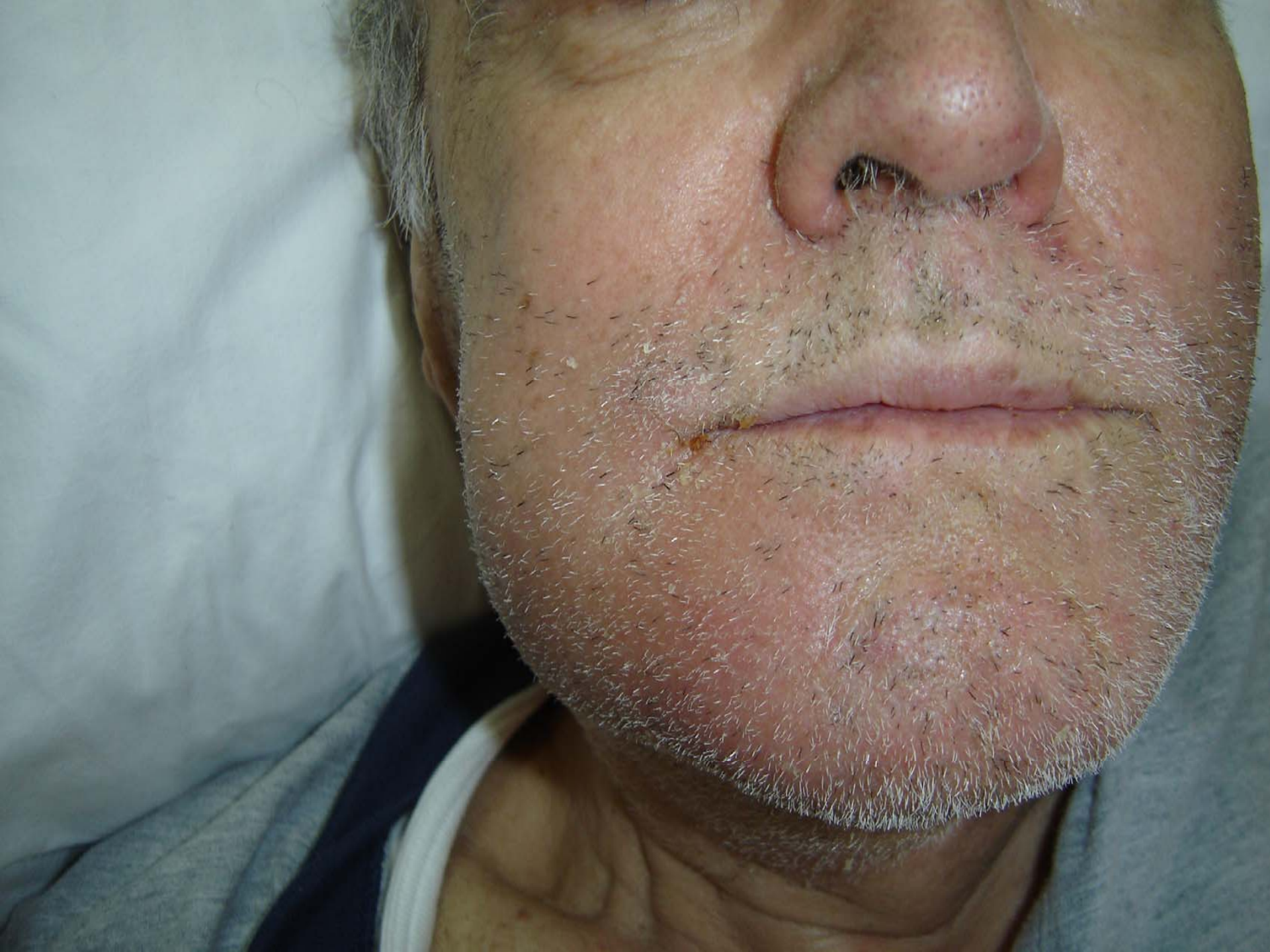

ΙΟΓΕΝΕΙΣ ΛΟΙΜΩΞΕΙΣ

Ερπητική ουλοστοματίτις



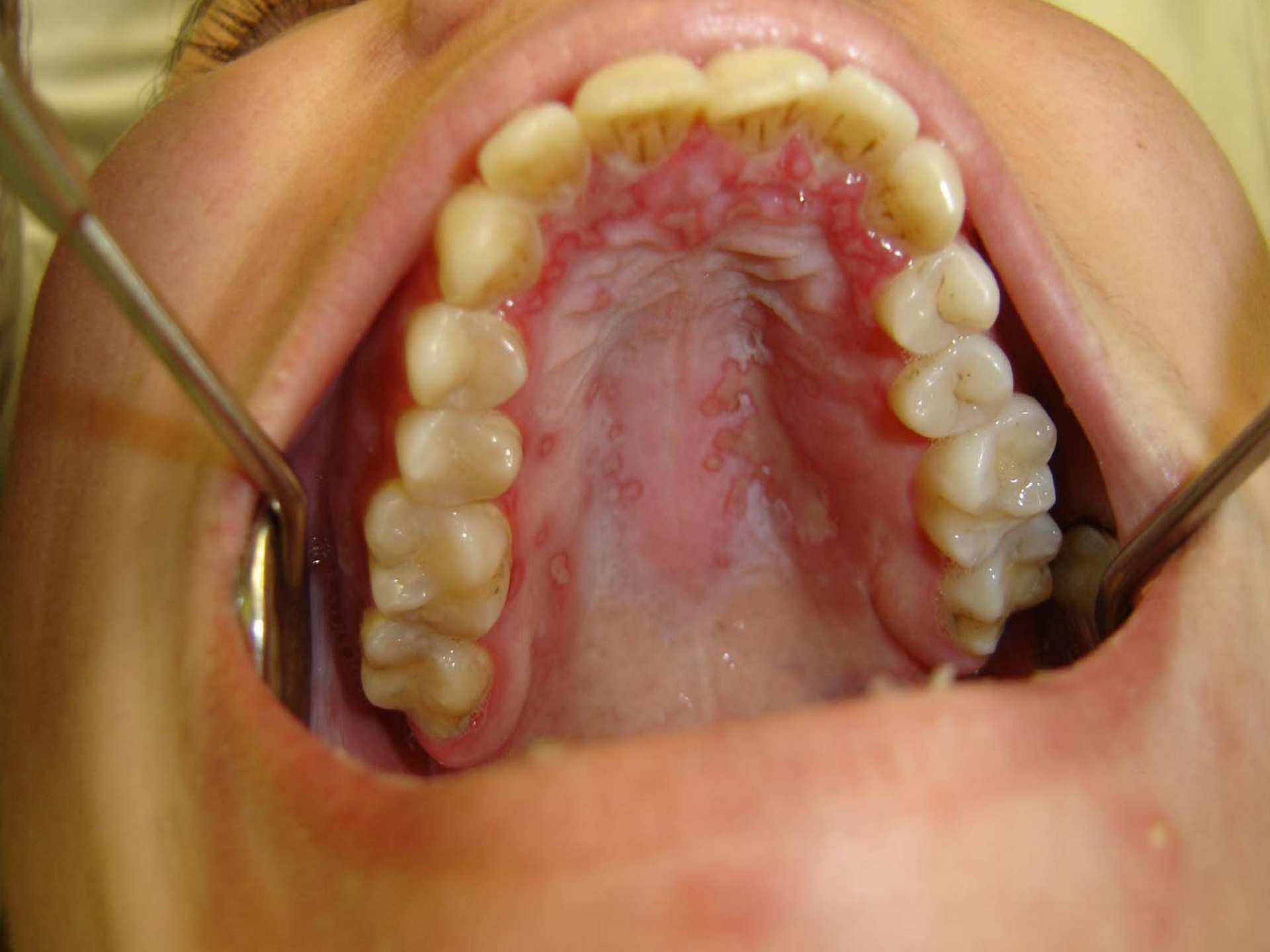

ΚΑΝΤΙΝΤΙΑΣΗ

- ♦ Ψευδομεμβρανώδης
- ♦ Ερυθηματώδης (ατροφική)
- ♦ Οζώδης ή υπερπλαστική
- ♦ Θηλώδης υπερπλασία της υπερώας
- ♦ Βλάβες που επιμολύνονται από *Candida Albicans*:
συγχειλίτιδα

στοματίτιδα από οδοντοστοιχίες
μέση ρομβοειδής γλωσσίτιδα









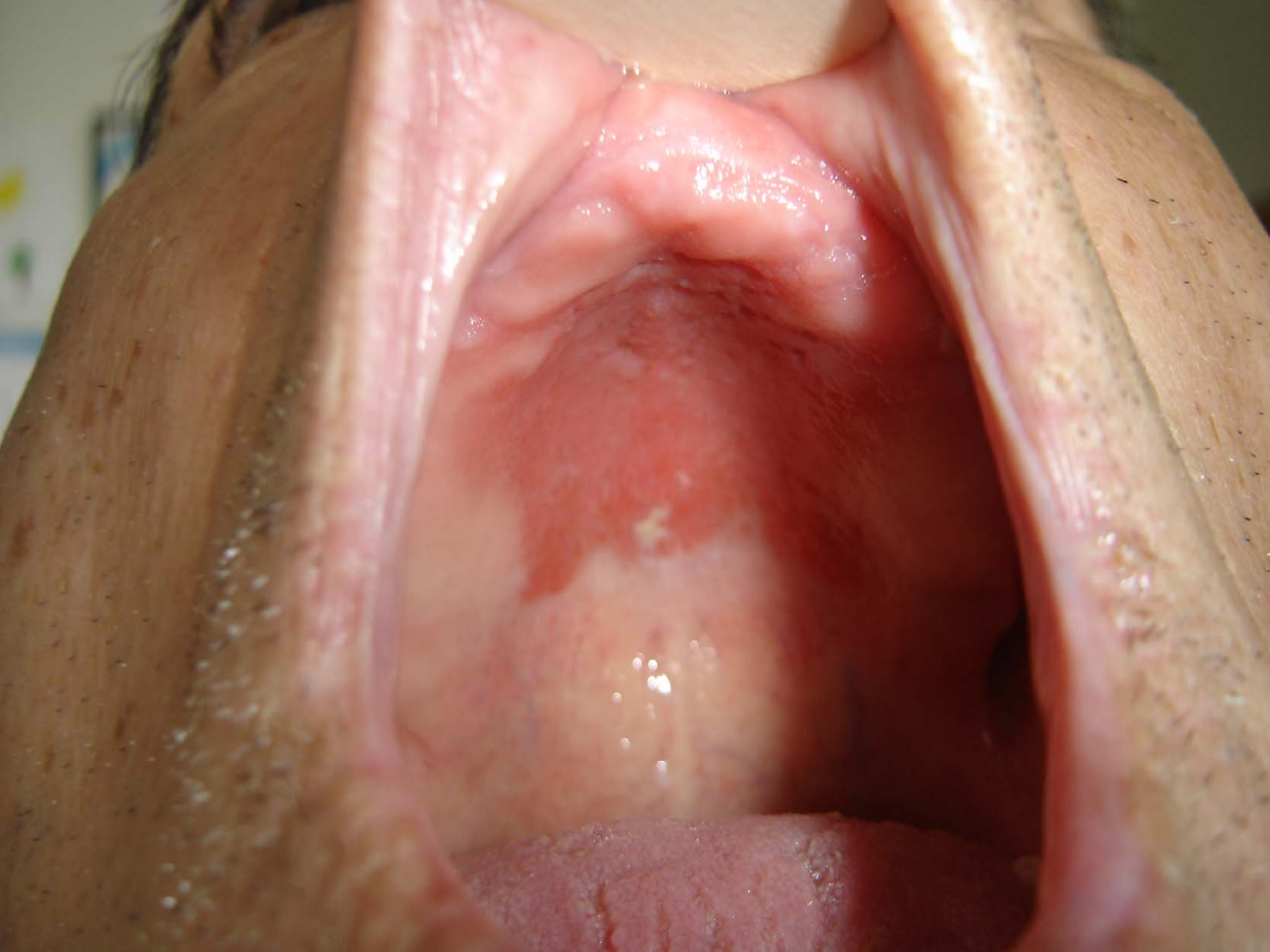

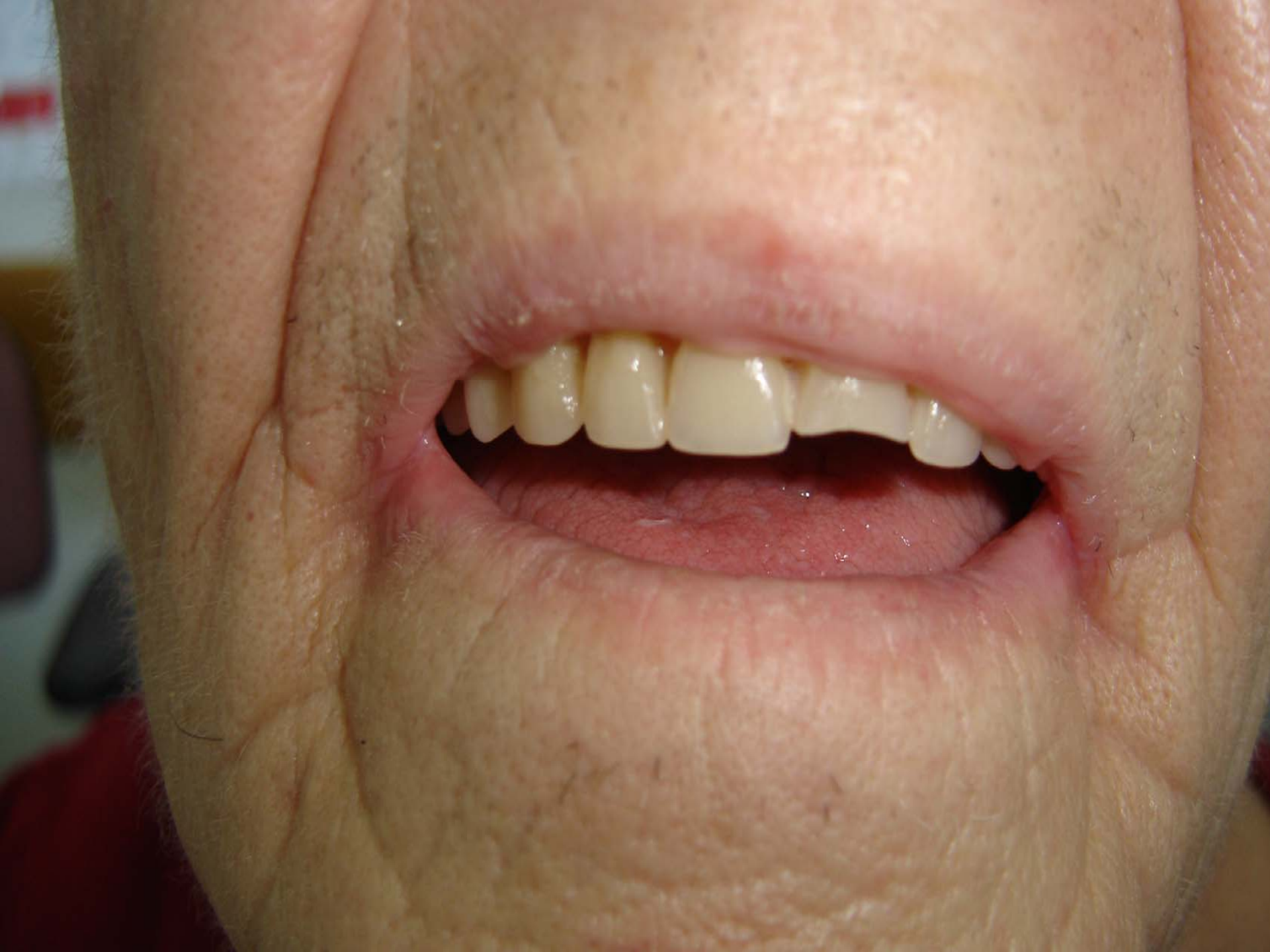

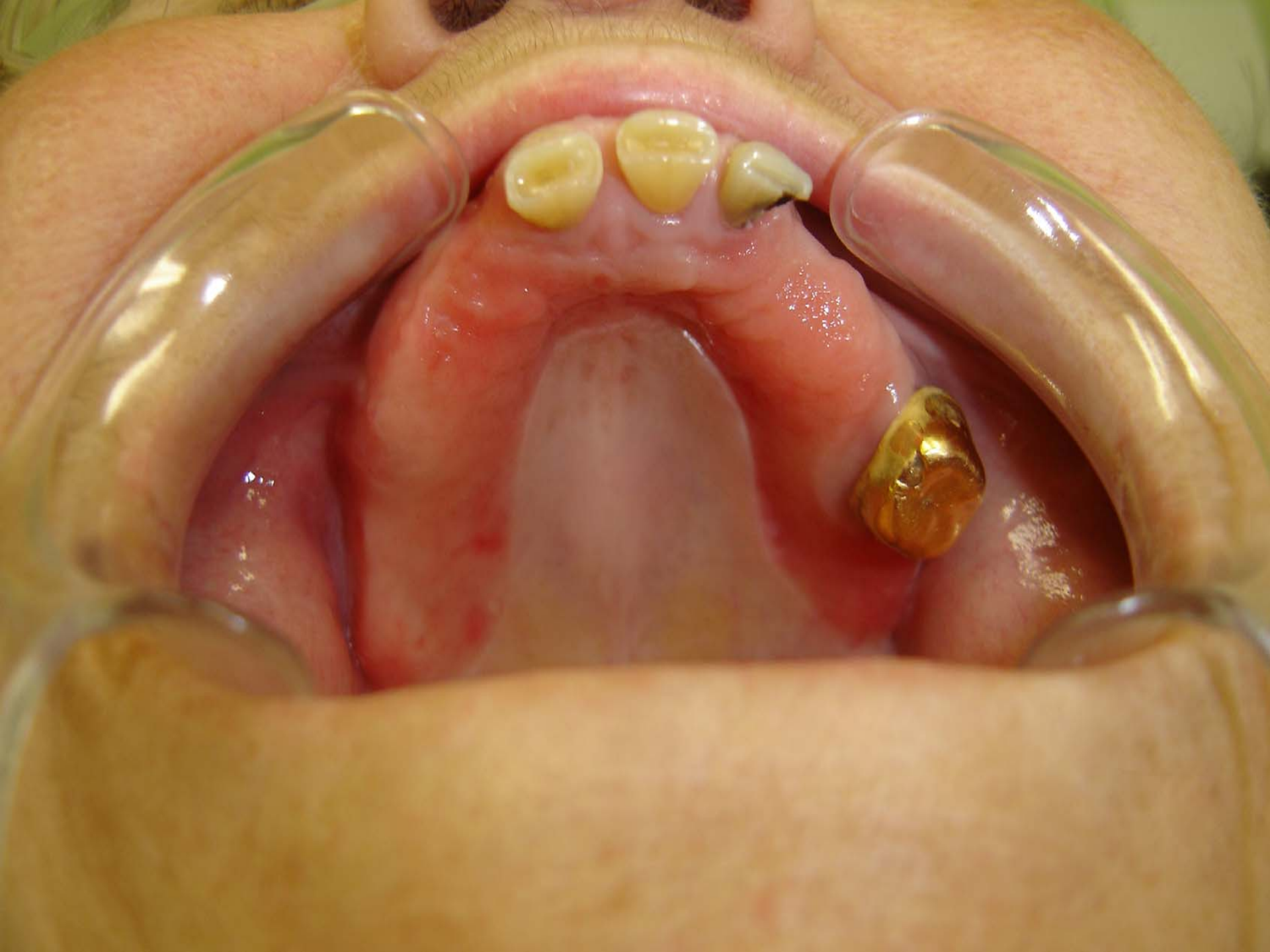

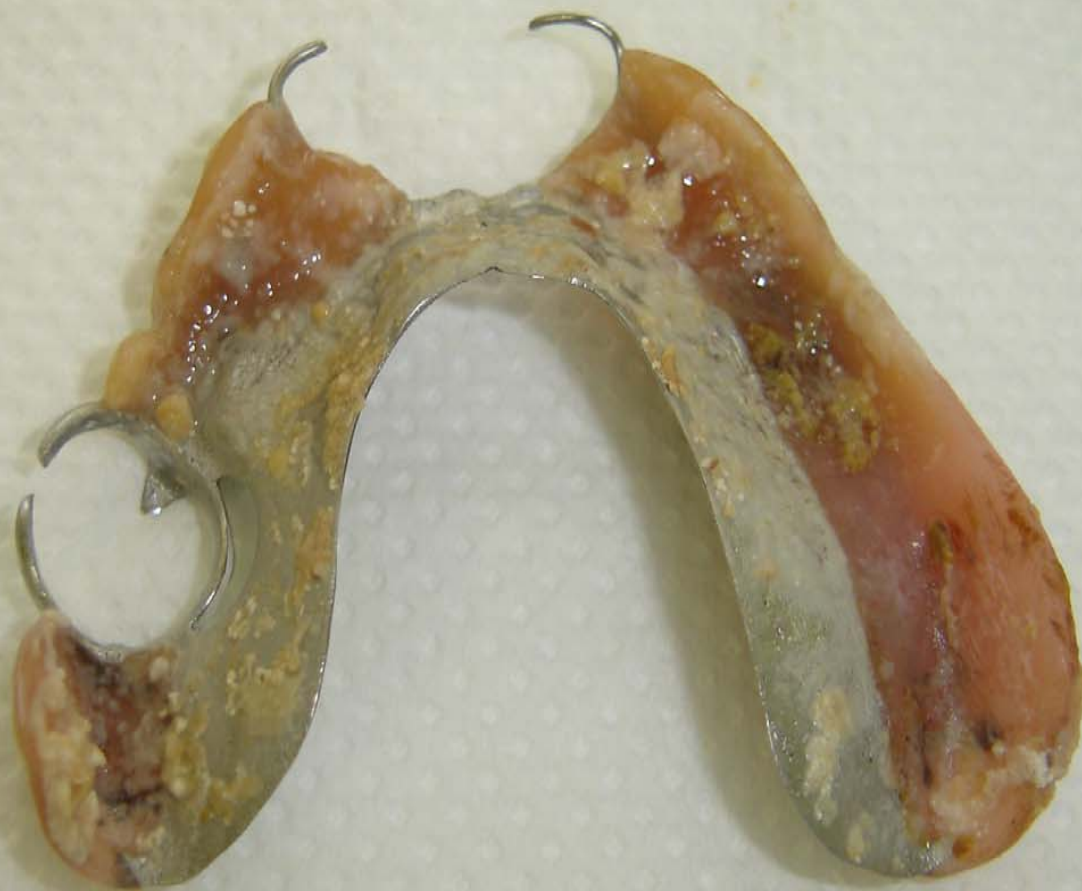

22^ο

**ΕΤΗΣΙΟ ΣΥΝΕΔΡΙΟ
ΔΙΑΒΗΤΟΛΟΓΙΚΗΣ ΕΤΑΙΡΙΑΣ
ΒΟΡΕΙΑΣ ΕΛΛΑΔΑΣ**

**ΘΕΣΣΑΛΟΝΙΚΗ
13-15
ΝΟΕΜΒΡΙΟΥ 2008**

**ΞΕΝΟΔΟΧΕΙΟ
ΜΑΚΕΔΟΝΙΑ
PALACE**

ΟΜΑΛΟΣ ΛΕΙΧΗΝΑΣ ΒΛΕΝΝΟΓΟΝΟΥ ΤΟΥ ΣΤΟΜΑΤΟΣ



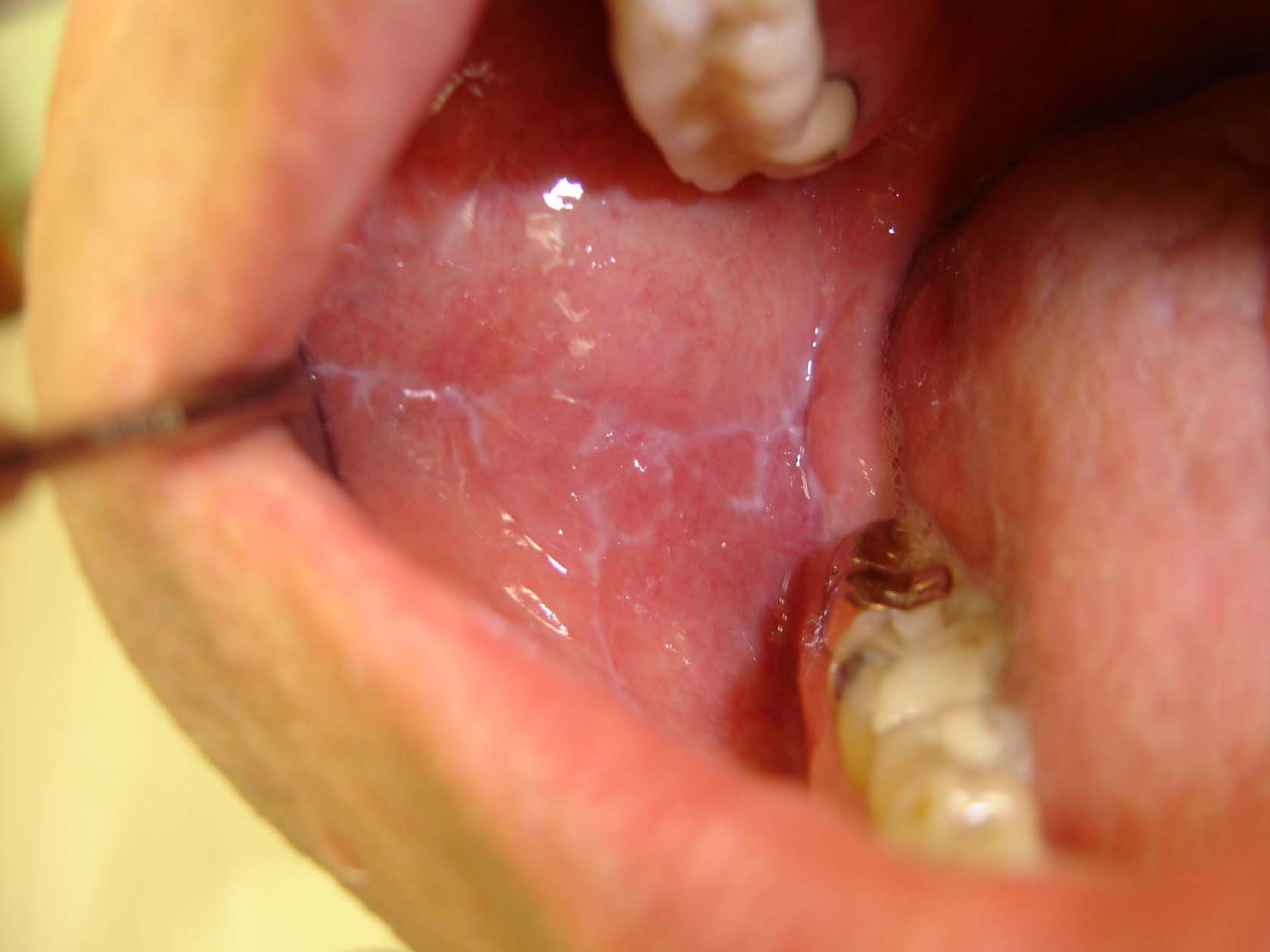

ΣΤΟΜΑΤΟΔΥΝΙΑ



ΣΥΜΠΕΡΑΣΜΑ

Ο ιατρός της στοματικής κοιλότητας καλείται καθημερινά να παίξει σημαντικό ρόλο στη θεραπευτική αντιμετώπιση ασθενών που πάσχουν από συστηματικά νοσήματα , όπως ο σακχαρώδης διαβήτης.

Η επιστημονική κατάρτιση, η κλινική εμπειρία και η συνεργασία με ιατρούς άλλων ειδικοτήτων αποτελούν τα θεμέλια προς την κατεύθυνση αυτή.

ΡΥΘΜΙΣΜΕΝΟΣ ΣΑΚΧΑΡΩΔΗΣ ΔΙΑΒΗΤΗΣ



ΥΓΙΗΣ ΣΤΟΜΑΤΙΚΗ ΚΟΙΛΟΤΗΤΑ

ΣΤΟΜΑΤΟΛΟΓΙΚΕΣ ΕΚΔΗΛΩΣΕΙΣ
ΕΝΔΕΙΚΤΙΚΕΣ ΕΠΙ Σ. Δ.



ΕΓΚΑΙΡΗ ΔΙΑΓΝΩΣΗ

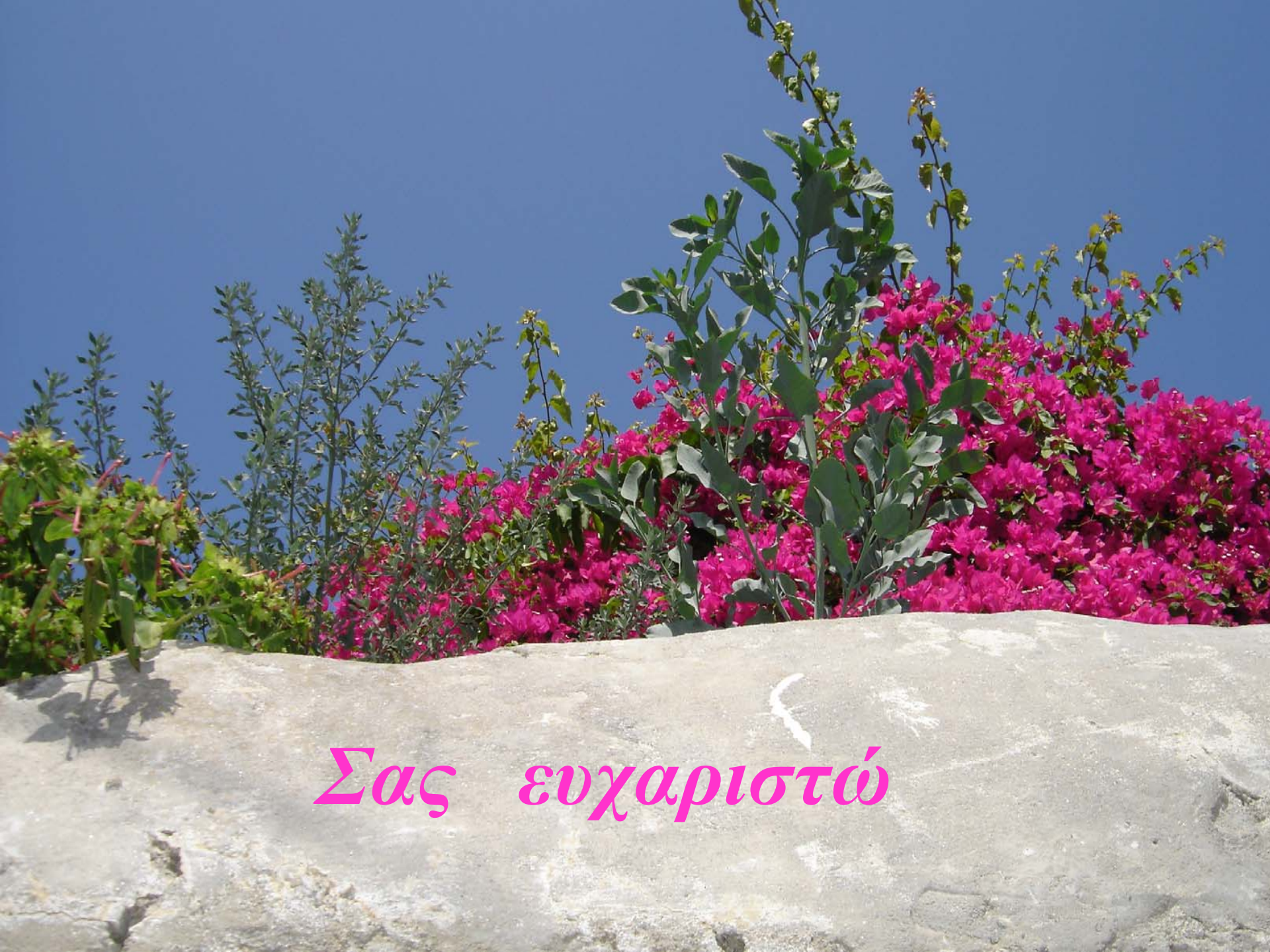

A photograph of a concrete wall with pink bougainvillea flowers and green foliage against a clear blue sky. The text "Σας ευχαριστώ" is written in pink on the wall.

Σας ευχαριστώ